REFERENCIA IPS DEL MUNICIPIO DE ITAGÜÍ

En este documento se encuentra la referencia de pacientes trasladados desde el 01/01/2025 hasta el 31/1/2025

Los siguientes pantallazos corresponden a las regulaciones que se realizan con respecto a las referencias de los pacientes en los diferentes centros asistenciales del municipio de Itagüí.

Los inconvenientes encontrados con la referencia radican en que:

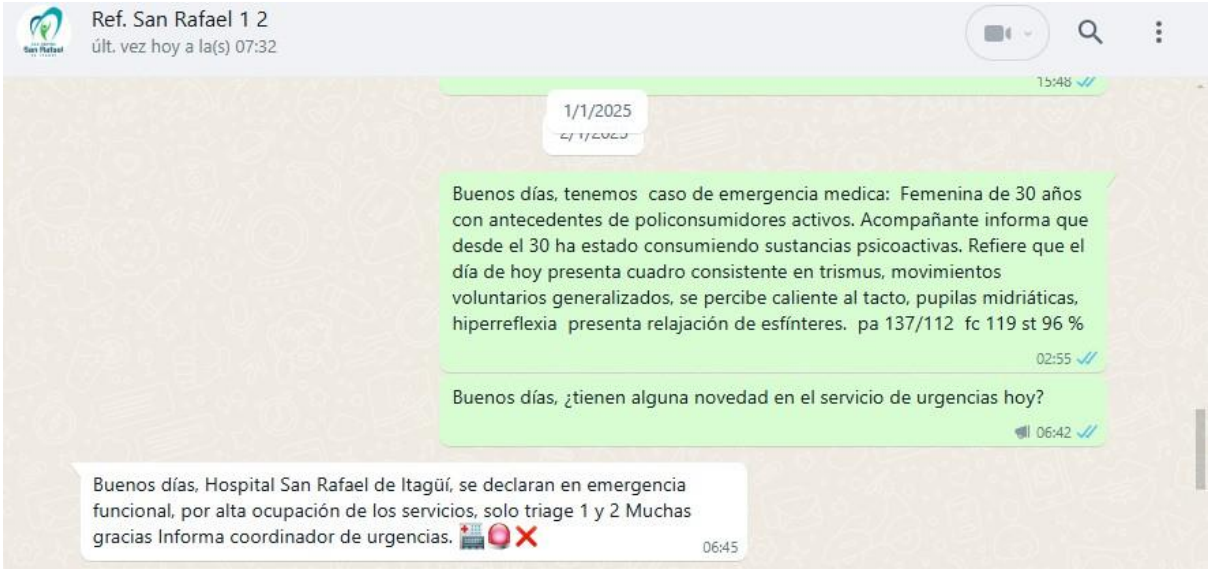
1. Los mensajes de respuesta de Clínica Antioquia son ambiguos, puesto que estos al contestar indican que "Se recibe la información y se envía al servicio de urgencias para estar atentos", este mensaje lo copian y pegan en la mayoría de referencias y no es claro que el paciente sea aceptado en la institución, por lo que en muchas ocasiones le paciente en el triage de la instrucción es clasificado y no aceptado en la institución.
2. En el Hospital San Rafael, la mayoría de las veces no se obtiene respuesta de la central de referencia y se envía el paciente a ciegas al centro asistencial o informan: "Buenos días, Hospital San Rafael de Itagüí, se declaran en emergencia funcional, por alta ocupación de los servicios, solo triage 1 y 2 Muchas gracias Informa coordinador de urgencias. 🏥⛑️❌".

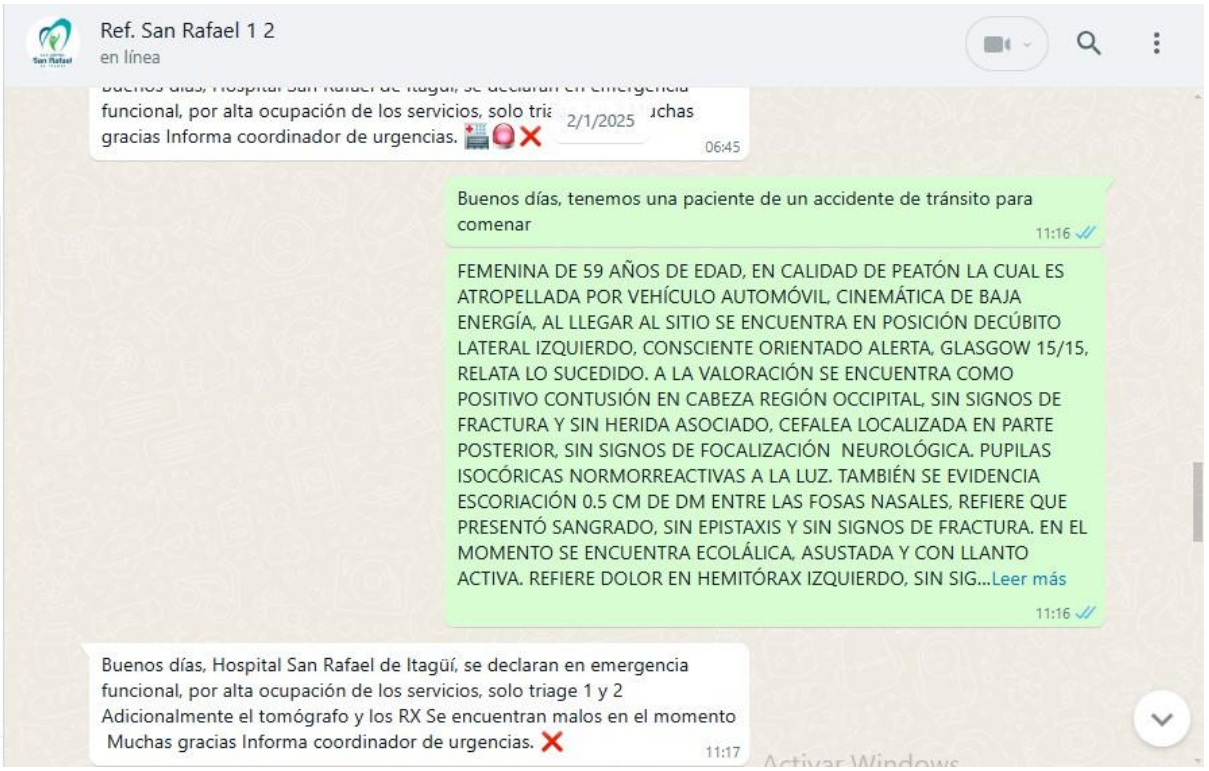
HOSPITAL DEL SUR

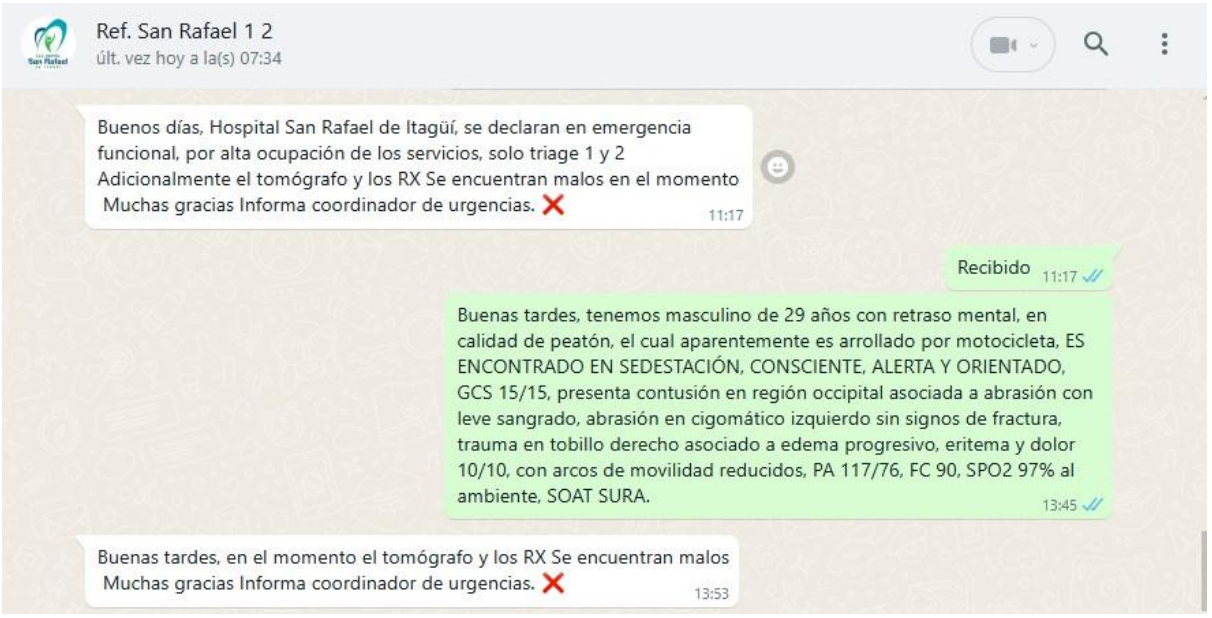
La referencia de los pacientes que son trasladados al hospital del sur se hace mediante llamada telefónica.

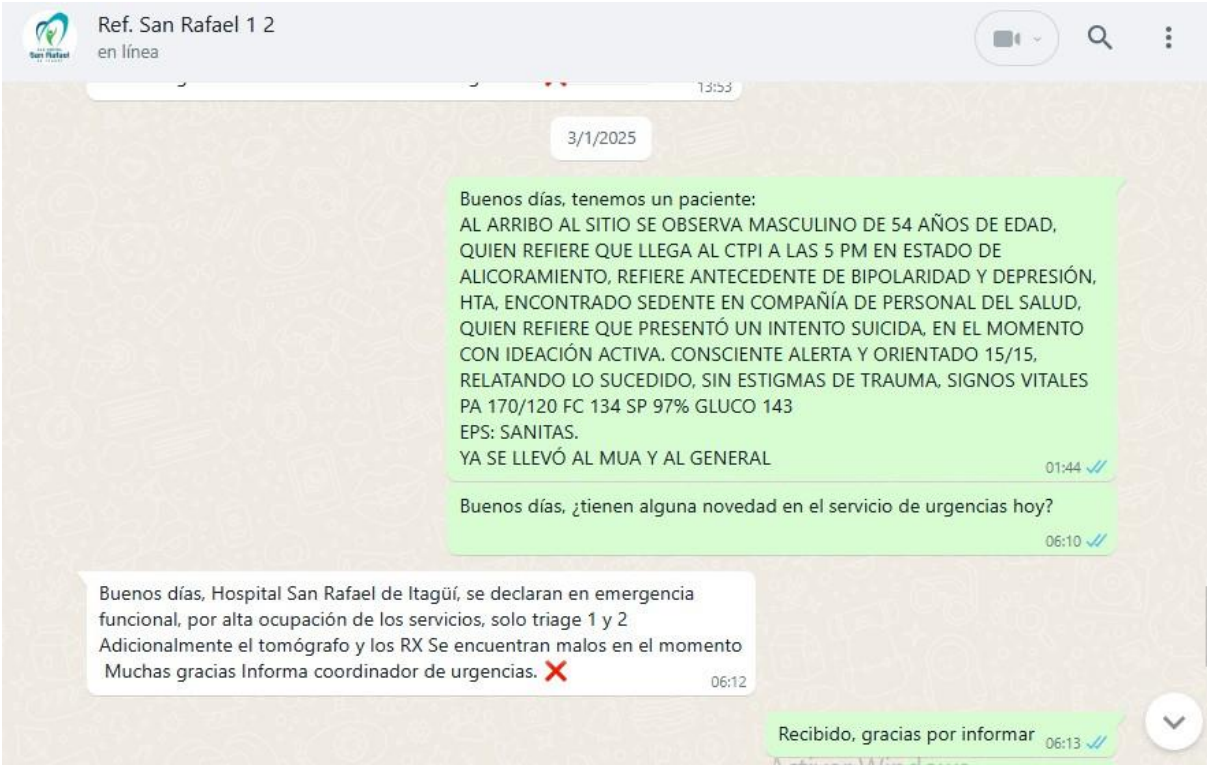
HOSPITAL SAN RAFAEL

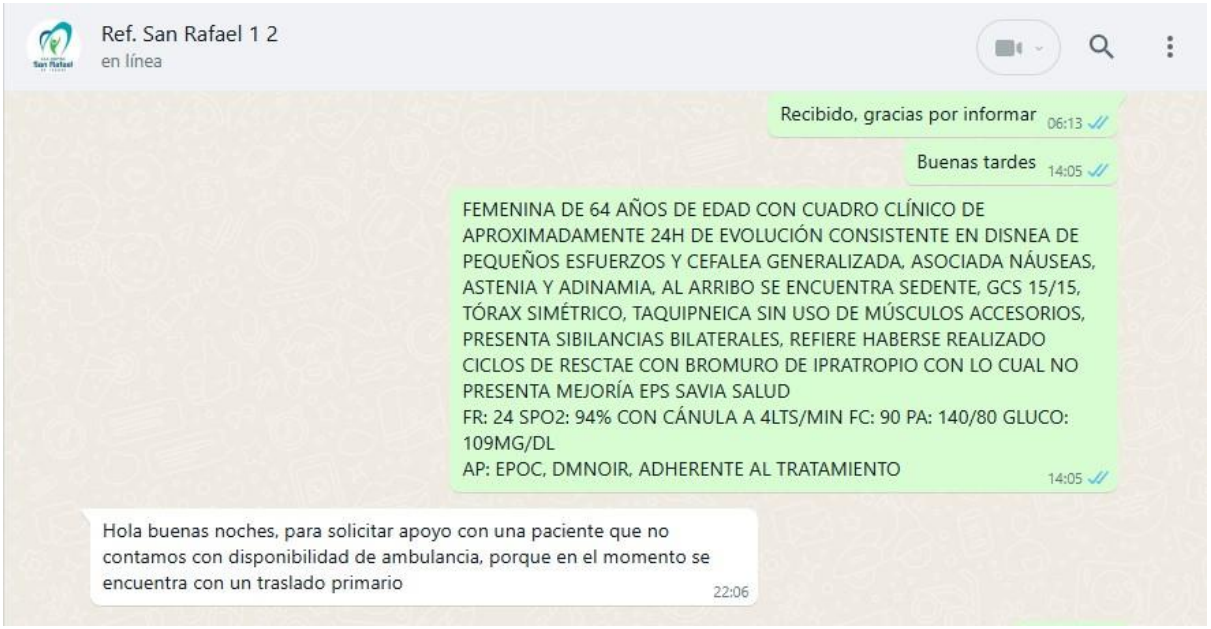


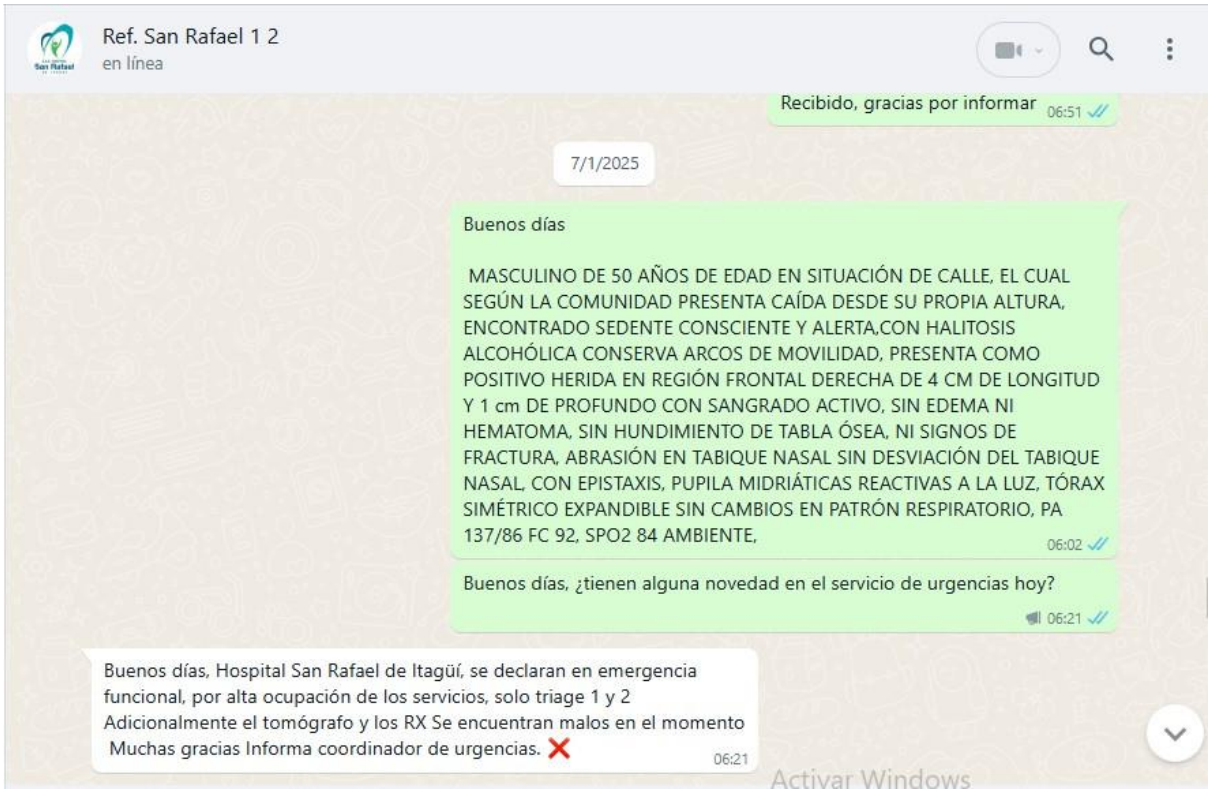

Ref. San Rafael 1 2
últ. vez hoy a la(s) 07:32
1/1/2025
Buenos días, tenemos caso de emergencia medica: Femenina de 30 años con antecedentes de policonsumidores activos. Acompañante informa que desde el 30 ha estado consumiendo sustancias psicoactivas. Refiere que el día de hoy presenta cuadro consistente en trismus, movimientos voluntarios generalizados, se percibe caliente al tacto, pupilas midriáticas, hiperreflexia presenta relajación de esfínteres. pa 137/112 fc 119 st 96 %
02:55
Buenos días, ¿tienen alguna novedad en el servicio de urgencias hoy?
06:42
Buenos días, Hospital San Rafael de Itagüí, se declaran en emergencia funcional, por alta ocupación de los servicios, solo triage 1 y 2 Muchas gracias Informa coordinador de urgencias.
06:45

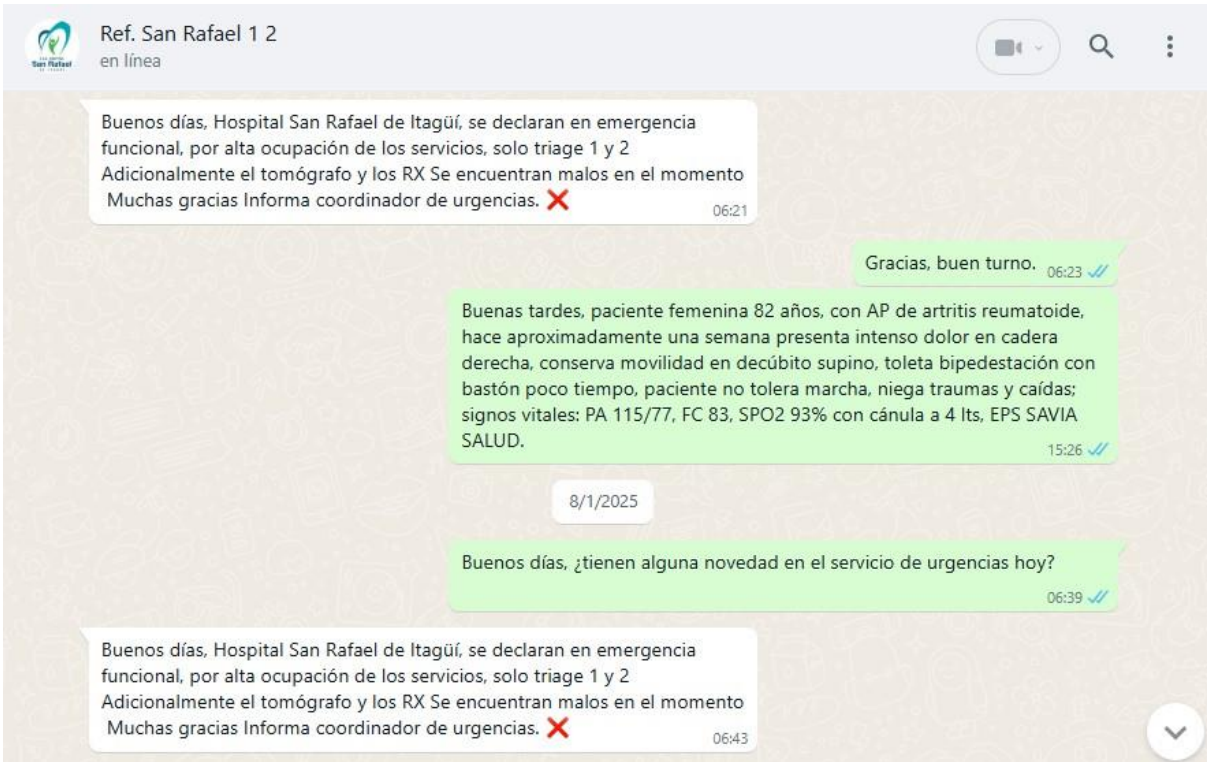

Ref. San Rafael 1 2
en línea
funcional, por alta ocupación de los servicios, solo tria
2/1/2025
gracias Informa coordinador de urgencias.
06:45
Buenos días, tenemos una paciente de un accidente de tránsito para comenar
11:16
FEMENINA DE 59 AÑOS DE EDAD, EN CALIDAD DE PEATÓN LA CUAL ES ATROPELLADA POR VEHÍCULO AUTOMÓVIL, CINEMÁTICA DE BAJA ENERGÍA, AL LLEGAR AL SITIO SE ENCUENTRA EN POSICIÓN DECÚBITO LATERAL IZQUIERDO, CONSCIENTE ORIENTADO ALERTA, GLASGOW 15/15, RELATA LO SUCEDIDO. A LA VALORACIÓN SE ENCUENTRA COMO POSITIVO CONTUSIÓN EN CABEZA REGIÓN OCCIPITAL, SIN SIGNOS DE FRACTURA Y SIN HERIDA ASOCIADO, CEFALEA LOCALIZADA EN PARTE POSTERIOR, SIN SIGNOS DE FOCALIZACIÓN NEUROLÓGICA. PUPILAS ISOCÓRICAS NORMORREACTIVAS A LA LUZ. TAMBIÉN SE EVIDENCIA ESCORIACIÓN 0.5 CM DE DM ENTRE LAS FOSAS NASALES, REFIERE QUE PRESENTÓ SANGRADO, SIN EPISTAXIS Y SIN SIGNOS DE FRACTURA. EN EL MOMENTO SE ENCUENTRA ECOLÁLICA, ASUSTADA Y CON LLANTO ACTIVA. REFIERE DOLOR EN HEMITÓRAX IZQUIERDO, SIN SIG...Leer más
11:16
Buenos días, Hospital San Rafael de Itagüí, se declaran en emergencia funcional, por alta ocupación de los servicios, solo triage 1 y 2 Adicionalmente el tomógrafo y los RX Se encuentran malos en el momento Muchas gracias Informa coordinador de urgencias.
11:17

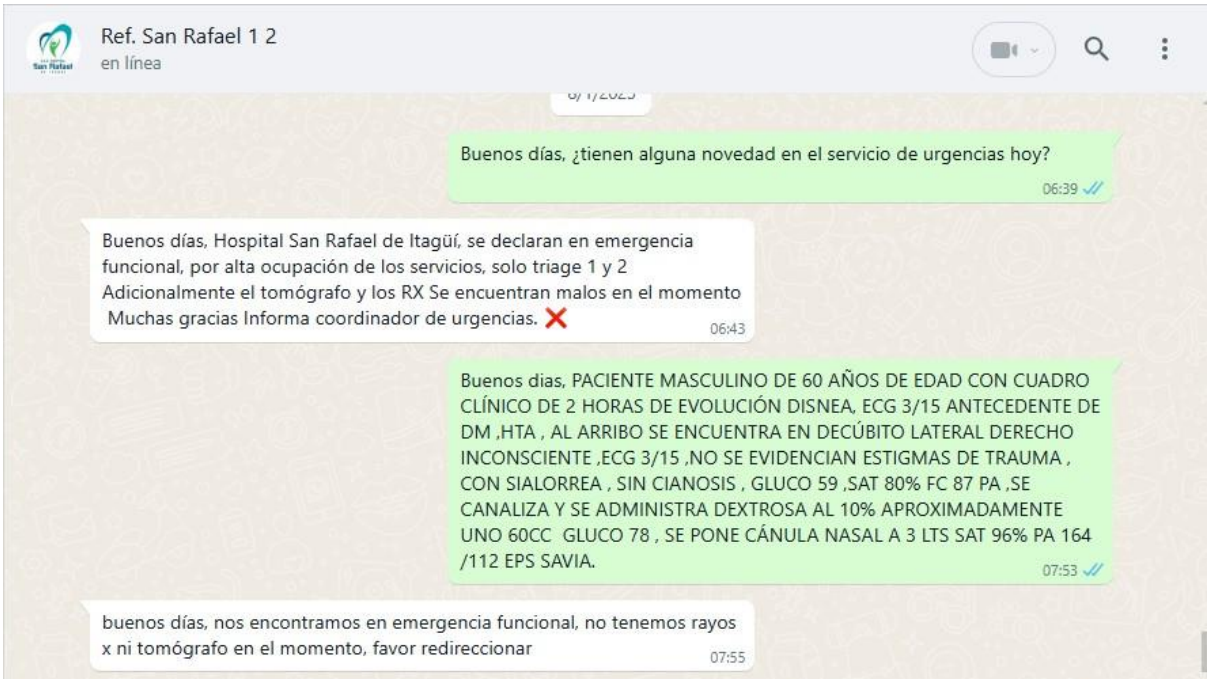

Ref. San Rafael 1 2
últ. vez hoy a la(s) 07:34
Buenos días, Hospital San Rafael de Itagüí, se declaran en emergencia funcional, por alta ocupación de los servicios, solo triage 1 y 2 Adicionalmente el tomógrafo y los RX Se encuentran malos en el momento Muchas gracias Informa coordinador de urgencias. ❌ 11:17
Recibido 11:17
Buenas tardes, tenemos masculino de 29 años con retraso mental, en calidad de peatón, el cual aparentemente es arrollado por motocicleta, ES ENCONTRADO EN SEDESTACIÓN, CONSCIENTE, ALERTA Y ORIENTADO, GCS 15/15, presenta contusión en región occipital asociada a abrasión con leve sangrado, abrasión en cigomático izquierdo sin signos de fractura, trauma en tobillo derecho asociado a edema progresivo, eritema y dolor 10/10, con arcos de movilidad reducidos, PA 117/76, FC 90, SPO2 97% al ambiente, SOAT SURA. 13:45
Buenas tardes, en el momento el tomógrafo y los RX Se encuentran malos Muchas gracias Informa coordinador de urgencias. ❌ 13:53

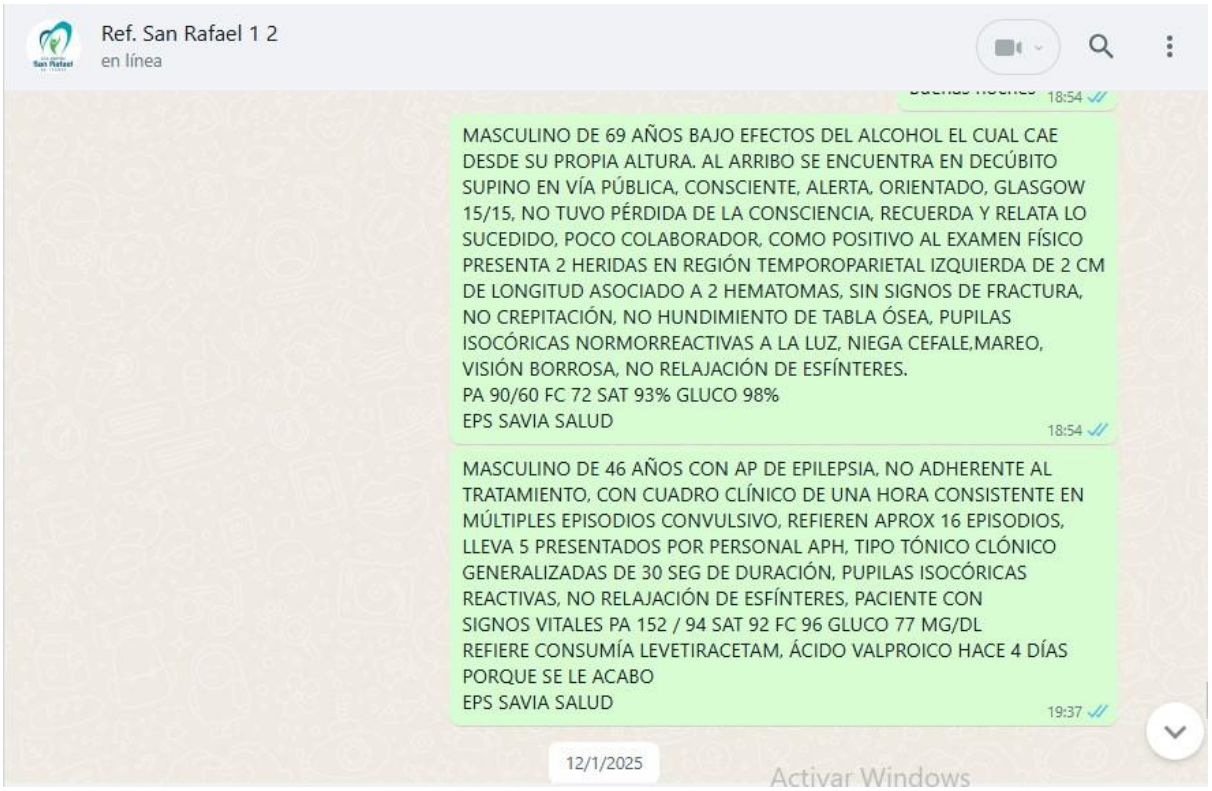

Ref. San Rafael 1 2
en línea
3/1/2025
Buenos días, tenemos un paciente:
AL ARRIBO AL SITIO SE OBSERVA MASCULINO DE 54 AÑOS DE EDAD, QUIEN REFIERE QUE LLEGA AL CTPI A LAS 5 PM EN ESTADO DE ALICORAMIENTO, REFIERE ANTECEDENTE DE BIPOLARIDAD Y DEPRESIÓN, HTA, ENCONTRADO SEDENTE EN COMPAÑÍA DE PERSONAL DEL SALUD, QUIEN REFIERE QUE PRESENTÓ UN INTENTO SUICIDA, EN EL MOMENTO CON IDEACIÓN ACTIVA. CONSCIENTE ALERTA Y ORIENTADO 15/15, RELATANDO LO SUCEDIDO, SIN ESTIGMAS DE TRAUMA, SIGNOS VITALES PA 170/120 FC 134 SP 97% GLUCO 143
EPS: SANITAS.
YA SE LLEVÓ AL MUA Y AL GENERAL 01:44
Buenos días, ¿tienen alguna novedad en el servicio de urgencias hoy? 06:10
Buenos días, Hospital San Rafael de Itagüí, se declaran en emergencia funcional, por alta ocupación de los servicios, solo triage 1 y 2 Adicionalmente el tomógrafo y los RX Se encuentran malos en el momento Muchas gracias Informa coordinador de urgencias. ❌ 06:12
Recibido, gracias por informar 06:13

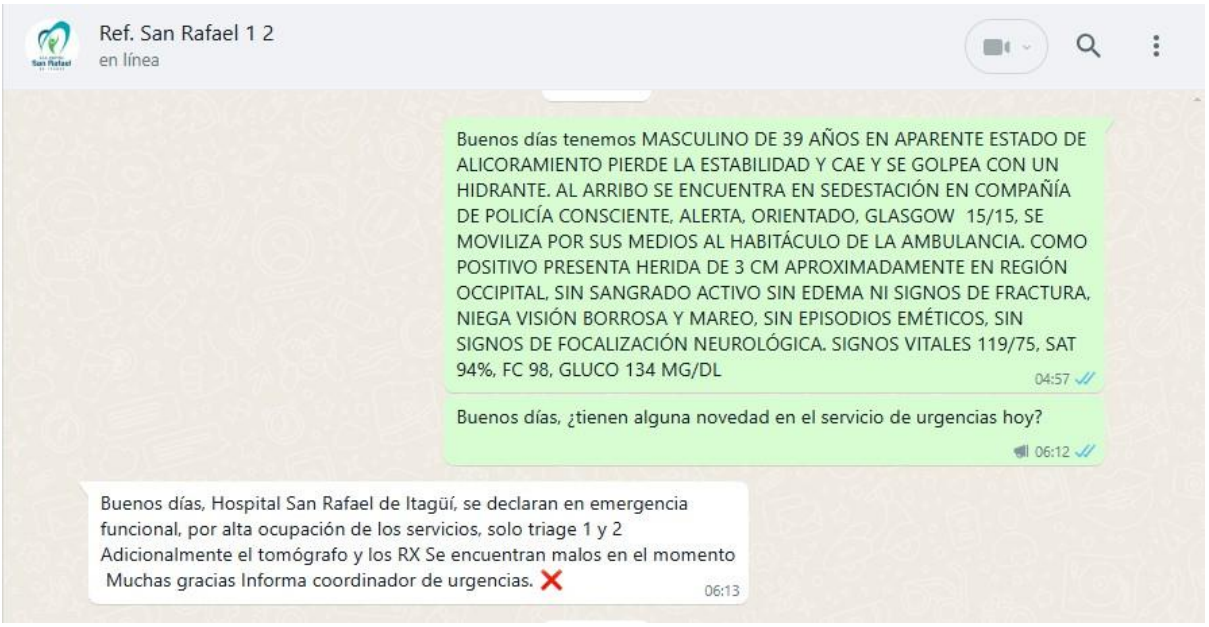

Ref. San Rafael 1 2
en línea
Recibido, gracias por informar 06:13
Buenas tardes 14:05
FEMENINA DE 64 AÑOS DE EDAD CON CUADRO CLÍNICO DE APROXIMADAMENTE 24H DE EVOLUCIÓN CONSISTENTE EN DISNEA DE PEQUEÑOS ESFUERZOS Y CEFALEA GENERALIZADA, ASOCIADA NÁUSEAS, ASTENIA Y ADINAMIA, AL ARRIBO SE ENCUENTRA SEDENTE, GCS 15/15, TÓRAX SIMÉTRICO, TAQUIPNEICA SIN USO DE MÚSCULOS ACCESORIOS, PRESENTA SIBILANCIAS BILATERALES, REFIERE HABERSE REALIZADO CICLOS DE RESCTAE CON BROMURO DE IPRATROPIO CON LO CUAL NO PRESENTA MEJORÍA EPS SAVIA SALUD
FR: 24 SPO2: 94% CON CÁNULA A 4LTS/MIN FC: 90 PA: 140/80 GLUCO: 109MG/DL
AP: EPOC, DMNOIR, ADHERENTE AL TRATAMIENTO 14:05
Hola buenas noches, para solicitar apoyo con una paciente que no contamos con disponibilidad de ambulancia, porque en el momento se encuentra con un traslado primario 22:06

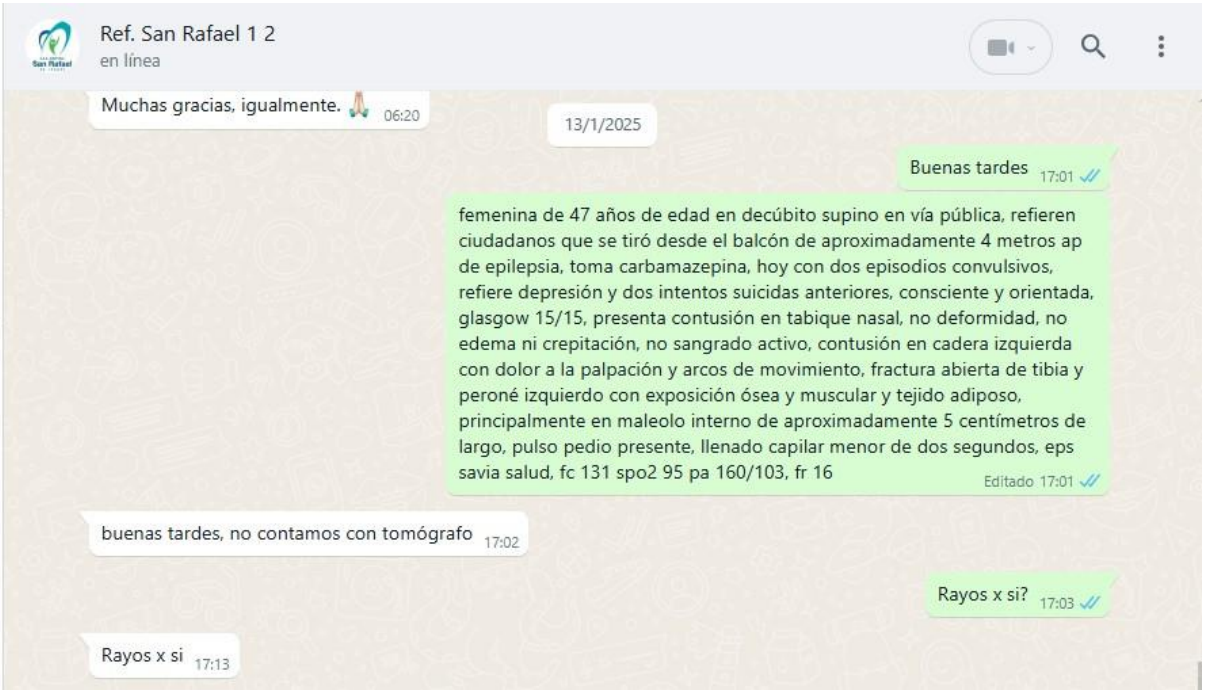

Ref. San Rafael 1 2
en línea
Recibido, gracias por informar 06:51
7/1/2025
Buenos días
MASCULINO DE 50 AÑOS DE EDAD EN SITUACIÓN DE CALLE, EL CUAL SEGÚN LA COMUNIDAD PRESENTA CAÍDA DESDE SU PROPIA ALTURA, ENCONTRADO SEDENTE CONSCIENTE Y ALERTA,CON HALITOSIS ALCOHÓLICA CONSERVA ARCOS DE MOVILIDAD, PRESENTA COMO POSITIVO HERIDA EN REGIÓN FRONTAL DERECHA DE 4 CM DE LONGITUD Y 1 cm DE PROFUNDO CON SANGRADO ACTIVO, SIN EDEMA NI HEMATOMA, SIN HUNDIMIENTO DE TABLA ÓSEA, NI SIGNOS DE FRACTURA, ABRASIÓN EN TABIQUE NASAL SIN DESVIACIÓN DEL TABIQUE NASAL, CON EPISTAXIS, PUPILA MIDRIÁTICAS REACTIVAS A LA LUZ, TÓRAX SIMÉTRICO EXPANDIBLE SIN CAMBIOS EN PATRÓN RESPIRATORIO, PA 137/86 FC 92, SPO2 84 AMBIENTE, 06:02
Buenos días, ¿tienen alguna novedad en el servicio de urgencias hoy? 06:21
Buenos días, Hospital San Rafael de Itagüí, se declaran en emergencia funcional, por alta ocupación de los servicios, solo triage 1 y 2
Adicionalmente el tomógrafo y los RX Se encuentran malos en el momento
Muchas gracias Informa coordinador de urgencias. ❌ 06:21
Activar Windows

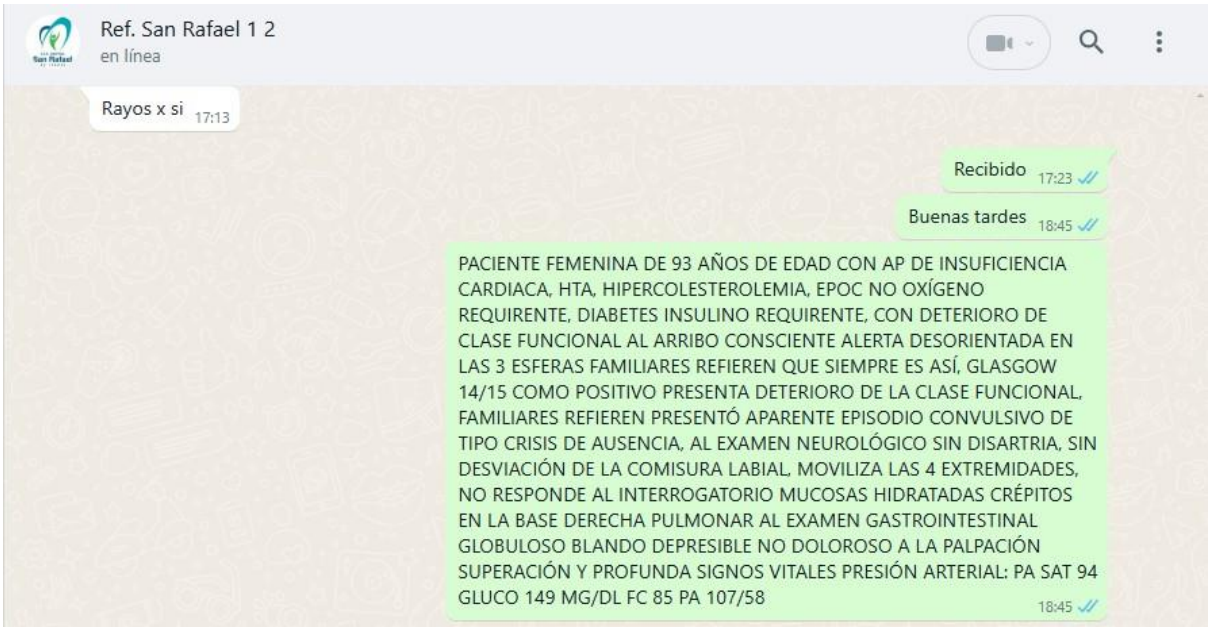

Ref. San Rafael 1 2
en línea
Buenos días, Hospital San Rafael de Itagüí, se declaran en emergencia funcional, por alta ocupación de los servicios, solo triage 1 y 2 Adicionalmente el tomógrafo y los RX Se encuentran malos en el momento Muchas gracias Informa coordinador de urgencias. ❌ 06:21
Gracias, buen turno. 06:23
Buenas tardes, paciente femenina 82 años, con AP de artritis reumatoide, hace aproximadamente una semana presenta intenso dolor en cadera derecha, conserva movilidad en decúbito supino, toleta bipedestación con bastón poco tiempo, paciente no tolera marcha, niega traumas y caídas; signos vitales: PA 115/77, FC 83, SPO2 93% con cánula a 4 lts, EPS SAVIA SALUD. 15:26
8/1/2025
Buenos días, ¿tienen alguna novedad en el servicio de urgencias hoy? 06:39
Buenos días, Hospital San Rafael de Itagüí, se declaran en emergencia funcional, por alta ocupación de los servicios, solo triage 1 y 2 Adicionalmente el tomógrafo y los RX Se encuentran malos en el momento Muchas gracias Informa coordinador de urgencias. ❌ 06:43

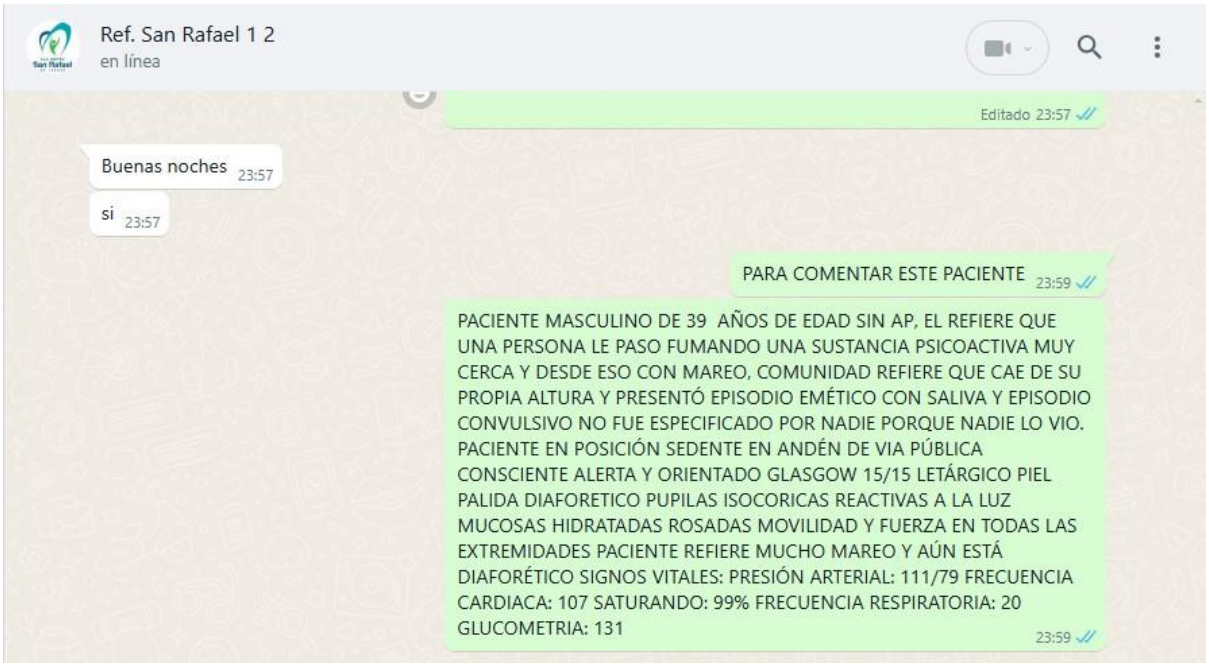

Ref. San Rafael 1 2
en línea
Buenos días, ¿tienen alguna novedad en el servicio de urgencias hoy? 06:39
Buenos días, Hospital San Rafael de Itagüí, se declaran en emergencia funcional, por alta ocupación de los servicios, solo triage 1 y 2 Adicionalmente el tomógrafo y los RX Se encuentran malos en el momento Muchas gracias Informa coordinador de urgencias. ❌ 06:43
Buenos dias, PACIENTE MASCULINO DE 60 AÑOS DE EDAD CON CUADRO CLÍNICO DE 2 HORAS DE EVOLUCIÓN DISNEA, ECG 3/15 ANTECEDENTE DE DM ,HTA , AL ARRIBO SE ENCUENTRA EN DECÚBITO LATERAL DERECHO INCONSCIENTE ,ECG 3/15 ,NO SE EVIDENCIAN ESTIGMAS DE TRAUMA , CON SIALORREA , SIN CIANOSIS , GLUCO 59 ,SAT 80% FC 87 PA ,SE CANALIZA Y SE ADMINISTRA DEXTROSA AL 10% APROXIMADAMENTE UNO 60CC GLUCO 78 , SE PONE CÁNULA NASAL A 3 LTS SAT 96% PA 164 /112 EPS SAVIA. 07:53
buenos días, nos encontramos en emergencia funcional, no tenemos rayos x ni tomógrafo en el momento, favor redireccionar 07:55

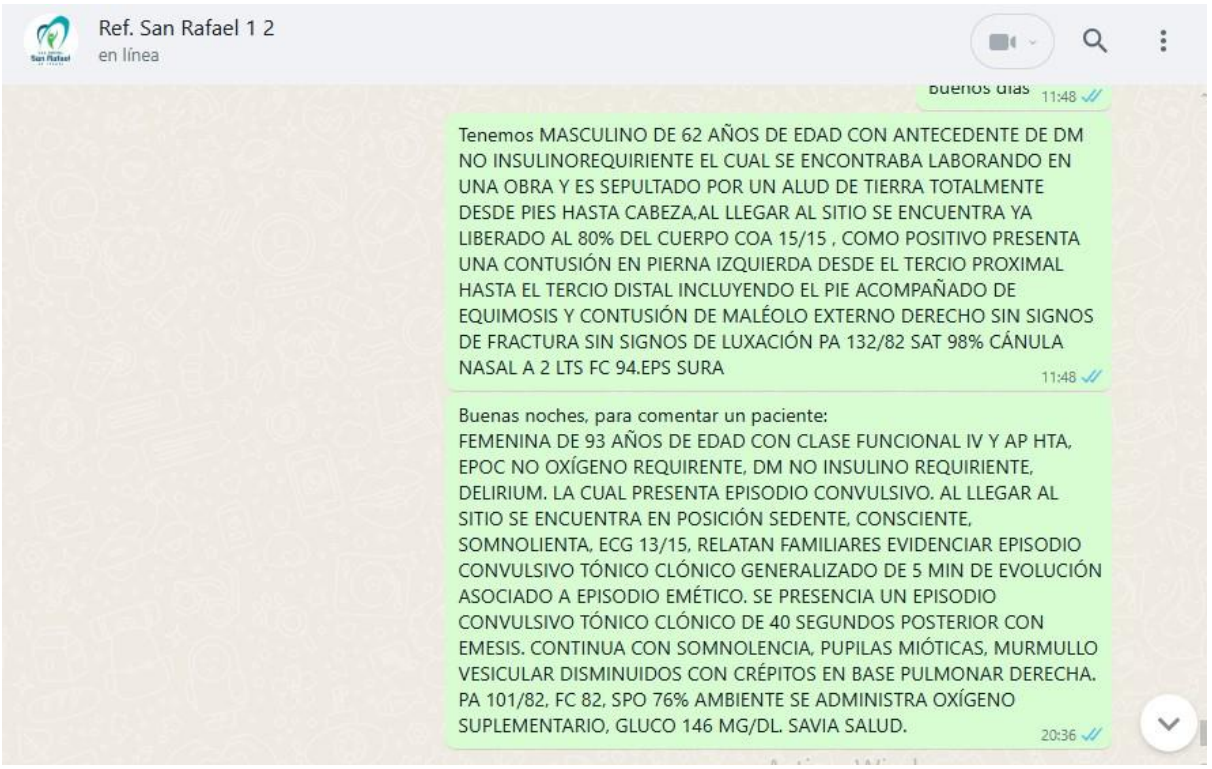

Ref. San Rafael 1 2
en línea
18:54
MASCULINO DE 69 AÑOS BAJO EFECTOS DEL ALCOHOL EL CUAL CAE DESDE SU PROPIA ALTURA. AL ARRIBO SE ENCUENTRA EN DECÚBITO SUPINO EN VÍA PÚBLICA, CONSCIENTE, ALERTA, ORIENTADO, GLASGOW 15/15, NO TUVO PÉRDIDA DE LA CONSCIENCIA, RECUERDA Y RELATA LO SUCEDIDO, POCO COLABORADOR, COMO POSITIVO AL EXAMEN FÍSICO PRESENTA 2 HERIDAS EN REGIÓN TEMPOROPARIETAL IZQUIERDA DE 2 CM DE LONGITUD ASOCIADO A 2 HEMATOMAS, SIN SIGNOS DE FRACTURA, NO CREPITACIÓN, NO HUNDIMIENTO DE TABLA ÓSEA, PUPILAS ISOCÓRICAS NORMORREACTIVAS A LA LUZ, NIEGA CEFALE,MAREO, VISIÓN BORROSA, NO RELAJACIÓN DE ESFÍNTERES.
PA 90/60 FC 72 SAT 93% GLUCO 98%
EPS SAVIA SALUD
18:54
MASCULINO DE 46 AÑOS CON AP DE EPILEPSIA, NO ADHERENTE AL TRATAMIENTO, CON CUADRO CLÍNICO DE UNA HORA CONSISTENTE EN MÚLTIPLES EPISODIOS CONVULSIVO, REFIEREN APROX 16 EPISODIOS, LLEVA 5 PRESENTADOS POR PERSONAL APH, TIPO TÓNICO CLÓNICO GENERALIZADAS DE 30 SEG DE DURACIÓN, PUPILAS ISOCÓRICAS REACTIVAS, NO RELAJACIÓN DE ESFÍNTERES, PACIENTE CON
SIGNOS VITALES PA 152 / 94 SAT 92 FC 96 GLUCO 77 MG/DL
REFIERE CONSUMÍA LEVETIRACETAM, ÁCIDO VALPROICO HACE 4 DÍAS PORQUE SE LE ACABO
EPS SAVIA SALUD
19:37
12/1/2025
Activar Windows

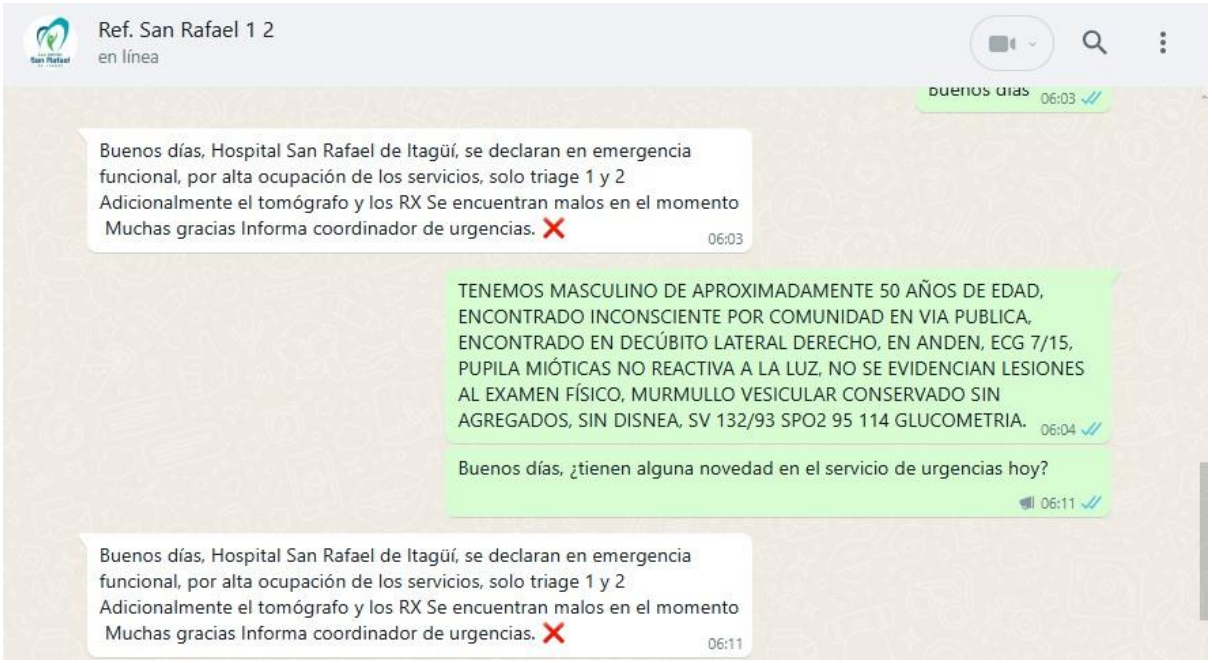

Ref. San Rafael 1 2
en línea
Buenos días tenemos MASCULINO DE 39 AÑOS EN APARENTE ESTADO DE ALICORAMIENTO PIERDE LA ESTABILIDAD Y CAE Y SE GOLPEA CON UN HIDRANTE. AL ARRIBO SE ENCUENTRA EN SEDESTACIÓN EN COMPAÑÍA DE POLICÍA CONSCIENTE, ALERTA, ORIENTADO, GLASGOW 15/15, SE MOVILIZA POR SUS MEDIOS AL HABITÁCULO DE LA AMBULANCIA. COMO POSITIVO PRESENTA HERIDA DE 3 CM APROXIMADAMENTE EN REGIÓN OCCIPITAL, SIN SANGRADO ACTIVO SIN EDEMA NI SIGNOS DE FRACTURA, NIEGA VISIÓN BORROSA Y MAREO, SIN EPISODIOS EMÉTICOS, SIN SIGNOS DE FOCALIZACIÓN NEUROLÓGICA. SIGNOS VITALES 119/75, SAT 94%, FC 98, GLUCO 134 MG/DL
04:57
Buenos días, ¿tienen alguna novedad en el servicio de urgencias hoy?
06:12
Buenos días, Hospital San Rafael de Itagüí, se declaran en emergencia funcional, por alta ocupación de los servicios, solo triage 1 y 2
Adicionalmente el tomógrafo y los RX Se encuentran malos en el momento
Muchas gracias Informa coordinador de urgencias. ❌
06:13

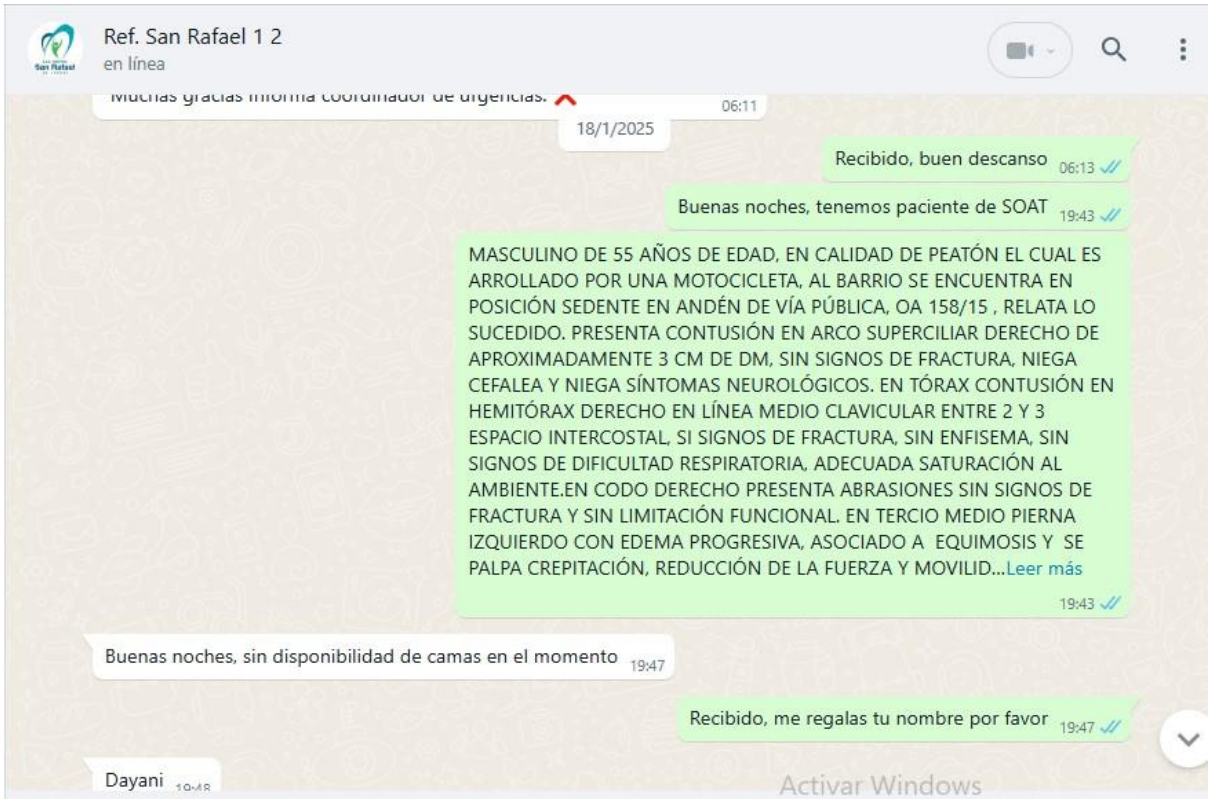

Ref. San Rafael 1 2
en línea
Muchas gracias, igualmente. 🙏 06:20
13/1/2025
Buenas tardes 17:01
femenina de 47 años de edad en decúbito supino en vía pública, refieren ciudadanos que se tiró desde el balcón de aproximadamente 4 metros ap de epilepsia, toma carbamazepina, hoy con dos episodios convulsivos, refiere depresión y dos intentos suicidas anteriores, consciente y orientada, glasgow 15/15, presenta contusión en tabique nasal, no deformidad, no edema ni crepitación, no sangrado activo, contusión en cadera izquierda con dolor a la palpación y arcos de movimiento, fractura abierta de tibia y peroné izquierdo con exposición ósea y muscular y tejido adiposo, principalmente en maleolo interno de aproximadamente 5 centímetros de largo, pulso pedio presente, llenado capilar menor de dos segundos, eps savia salud, fc 131 spo2 95 pa 160/103, fr 16
Editado 17:01
buenas tardes, no contamos con tomógrafo 17:02
Rayos x si? 17:03
Rayos x si 17:13

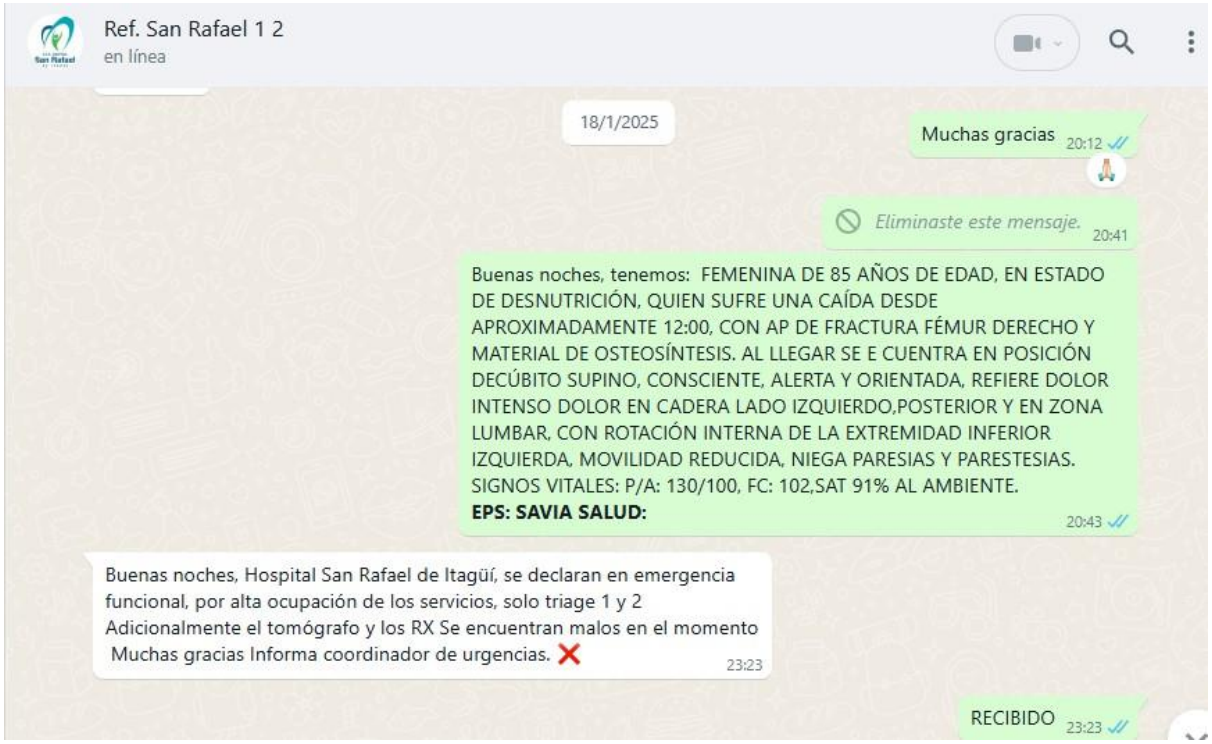

Ref. San Rafael 1 2
en línea
Rayos x si 17:13
Recibido 17:23
Buenas tardes 18:45
PACIENTE FEMENINA DE 93 AÑOS DE EDAD CON AP DE INSUFICIENCIA CARDIACA, HTA, HIPERCOLESTEROLEMIA, EPOC NO OXÍGENO REQUIRENTE, DIABETES INSULINO REQUIRENTE, CON DETERIORO DE CLASE FUNCIONAL AL ARRIBO CONSCIENTE ALERTA DESORIENTADA EN LAS 3 ESFERAS FAMILIARES REFIEREN QUE SIEMPRE ES ASÍ, GLASGOW 14/15 COMO POSITIVO PRESENTA DETERIORO DE LA CLASE FUNCIONAL, FAMILIARES REFIEREN PRESENTÓ APARENTE EPISODIO CONVULSIVO DE TIPO CRISIS DE AUSENCIA, AL EXAMEN NEUROLÓGICO SIN DISARTRIA, SIN DESVIACIÓN DE LA COMISURA LABIAL, MOVILIZA LAS 4 EXTREMIDADES, NO RESPONDE AL INTERROGATORIO MUCOSAS HIDRATADAS CRÉPITOS EN LA BASE DERECHA PULMONAR AL EXAMEN GASTROINTESTINAL GLOBULOSO BLANDO DEPRESIBLE NO DOLOROSO A LA PALPACIÓN SUPERACIÓN Y PROFUNDA SIGNOS VITALES PRESIÓN ARTERIAL: PA SAT 94 GLUCO 149 MG/DL FC 85 PA 107/58
18:45

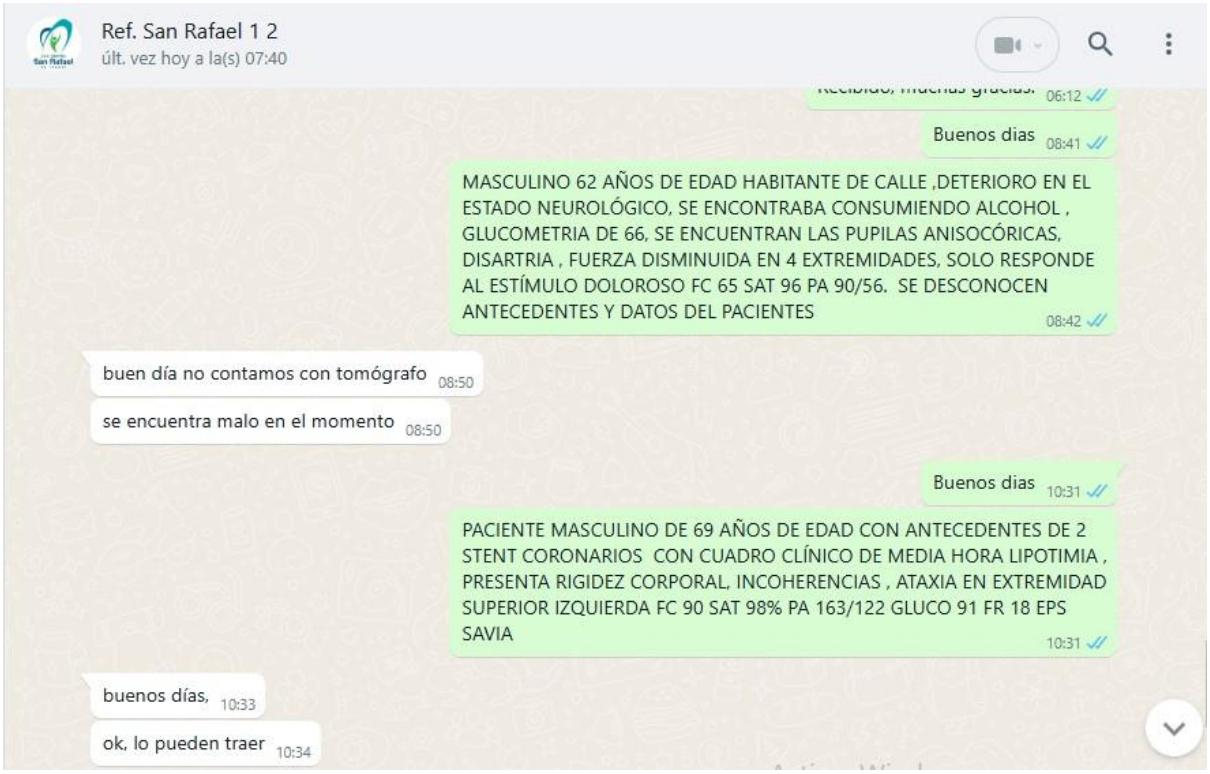

Ref. San Rafael 1 2
en línea
Editado 23:57
Buenas noches 23:57
si 23:57
PARA COMENTAR ESTE PACIENTE 23:59
PACIENTE MASCULINO DE 39 AÑOS DE EDAD SIN AP, EL REFIERE QUE UNA PERSONA LE PASO FUMANDO UNA SUSTANCIA PSICOACTIVA MUY CERCA Y DESDE ESO CON MAREO, COMUNIDAD REFIERE QUE CAE DE SU PROPIA ALTURA Y PRESENTÓ EPISODIO EMÉTICO CON SALIVA Y EPISODIO CONVULSIVO NO FUE ESPECIFICADO POR NADIE PORQUE NADIE LO VIO. PACIENTE EN POSICIÓN SEDENTE EN ANDÉN DE VIA PÚBLICA CONSCIENTE ALERTA Y ORIENTADO GLASGOW 15/15 LETÁRGICO PIEL PALIDA DIAFORETICO PUPILAS ISOCORICAS REACTIVAS A LA LUZ MUCOSAS HIDRATADAS ROSADAS MOVILIDAD Y FUERZA EN TODAS LAS EXTREMIDADES PACIENTE REFIERE MUCHO MAREO Y AÚN ESTÁ DIAFORÉTICO SIGNOS VITALES: PRESIÓN ARTERIAL: 111/79 FRECUENCIA CARDIACA: 107 SATURANDO: 99% FRECUENCIA RESPIRATORIA: 20 GLUCOMETRIA: 131 23:59

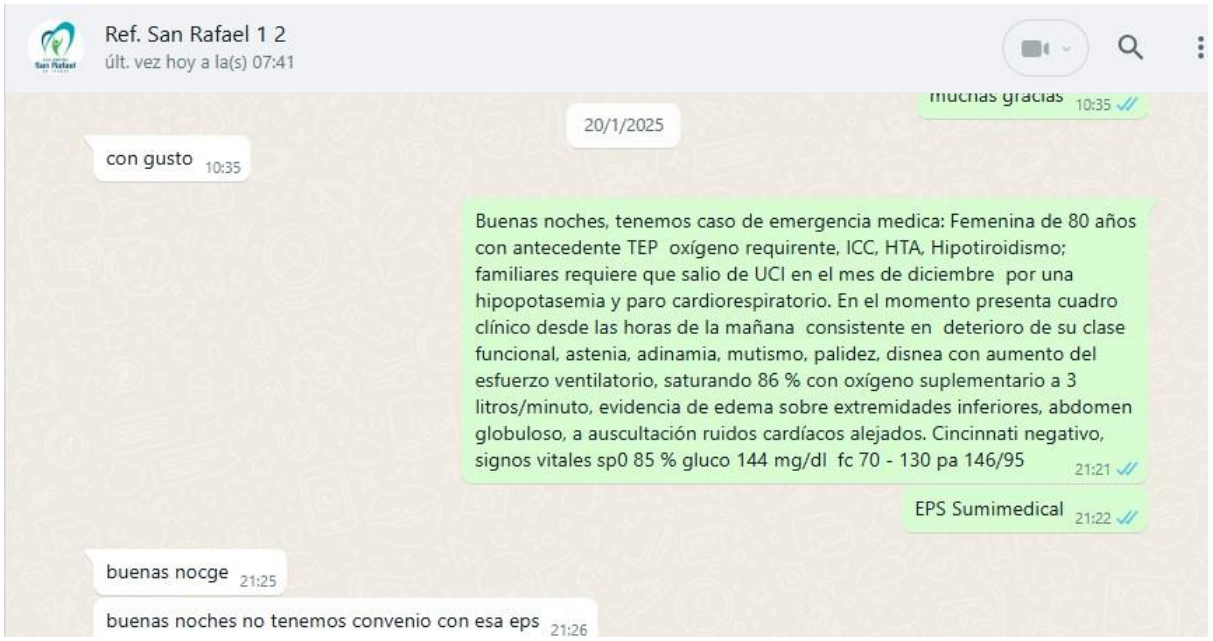

Ref. San Rafael 1 2
en línea
Buenos días 11:48
Tenemos MASCULINO DE 62 AÑOS DE EDAD CON ANTECEDENTE DE DM NO INSULINOREQUIRIENTE EL CUAL SE ENCONTRABA LABORANDO EN UNA OBRA Y ES SEPULTADO POR UN ALUD DE TIERRA TOTALMENTE DESDE PIES HASTA CABEZA,AL LLEGAR AL SITIO SE ENCUENTRA YA LIBERADO AL 80% DEL CUERPO COA 15/15 , COMO POSITIVO PRESENTA UNA CONTUSIÓN EN PIERNA IZQUIERDA DESDE EL TERCIO PROXIMAL HASTA EL TERCIO DISTAL INCLUYENDO EL PIE ACOMPAÑADO DE EQUIMOSIS Y CONTUSIÓN DE MALÉOLO EXTERNO DERECHO SIN SIGNOS DE FRACTURA SIN SIGNOS DE LUXACIÓN PA 132/82 SAT 98% CÁNULA NASAL A 2 LTS FC 94.EPS SURA 11:48
Buenas noches, para comentar un paciente:
FEMENINA DE 93 AÑOS DE EDAD CON CLASE FUNCIONAL IV Y AP HTA, EPOC NO OXÍGENO REQUIRENTE, DM NO INSULINO REQUIRIENTE, DELIRIUM. LA CUAL PRESENTA EPISODIO CONVULSIVO. AL LLEGAR AL SITIO SE ENCUENTRA EN POSICIÓN SEDENTE, CONSCIENTE, SOMNOLIENTA, ECG 13/15, RELATAN FAMILIARES EVIDENCIAR EPISODIO CONVULSIVO TÓNICO CLÓNICO GENERALIZADO DE 5 MIN DE EVOLUCIÓN ASOCIADO A EPISODIO EMÉTICO. SE PRESENCIA UN EPISODIO CONVULSIVO TÓNICO CLÓNICO DE 40 SEGUNDOS POSTERIOR CON EMESIS. CONTINUA CON SOMNOLENCIA, PUPILAS MIÓTICAS, MURMULLO VESICULAR DISMINUIDOS CON CRÉPITOS EN BASE PULMONAR DERECHA. PA 101/82, FC 82, SPO 76% AMBIENTE SE ADMINISTRA OXÍGENO SUPLEMENTARIO, GLUCO 146 MG/DL. SAVIA SALUD. 20:36

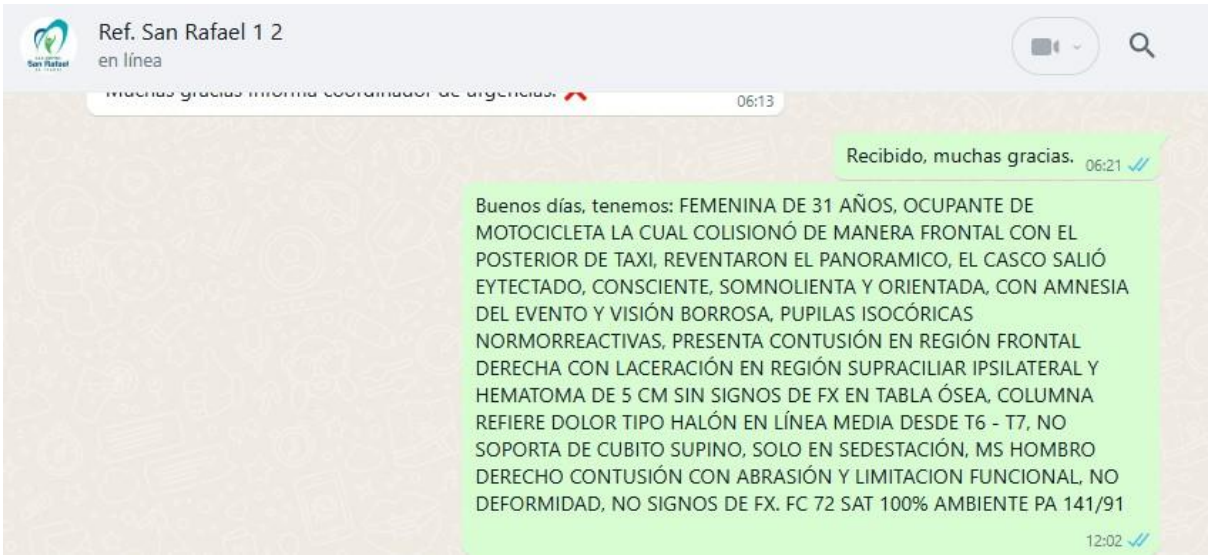

Ref. San Rafael 1 2
en línea
buenos días 06:03
Buenos días, Hospital San Rafael de Itagüí, se declaran en emergencia funcional, por alta ocupación de los servicios, solo triage 1 y 2 Adicionalmente el tomógrafo y los RX Se encuentran malos en el momento Muchas gracias Informa coordinador de urgencias. ❌ 06:03
TENEMOS MASCULINO DE APROXIMADAMENTE 50 AÑOS DE EDAD, ENCONTRADO INCONSCIENTE POR COMUNIDAD EN VIA PUBLICA, ENCONTRADO EN DECÚBITO LATERAL DERECHO, EN ANDEN, ECG 7/15, PUPILA MIÓTICAS NO REACTIVA A LA LUZ, NO SE EVIDENCIAN LESIONES AL EXAMEN FÍSICO, MURMULLO VESICULAR CONSERVADO SIN AGREGADOS, SIN DISNEA, SV 132/93 SPO2 95 114 GLUCOMETRIA. 06:04
Buenos días, ¿tienen alguna novedad en el servicio de urgencias hoy? 06:11
Buenos días, Hospital San Rafael de Itagüí, se declaran en emergencia funcional, por alta ocupación de los servicios, solo triage 1 y 2 Adicionalmente el tomógrafo y los RX Se encuentran malos en el momento Muchas gracias Informa coordinador de urgencias. ❌ 06:11

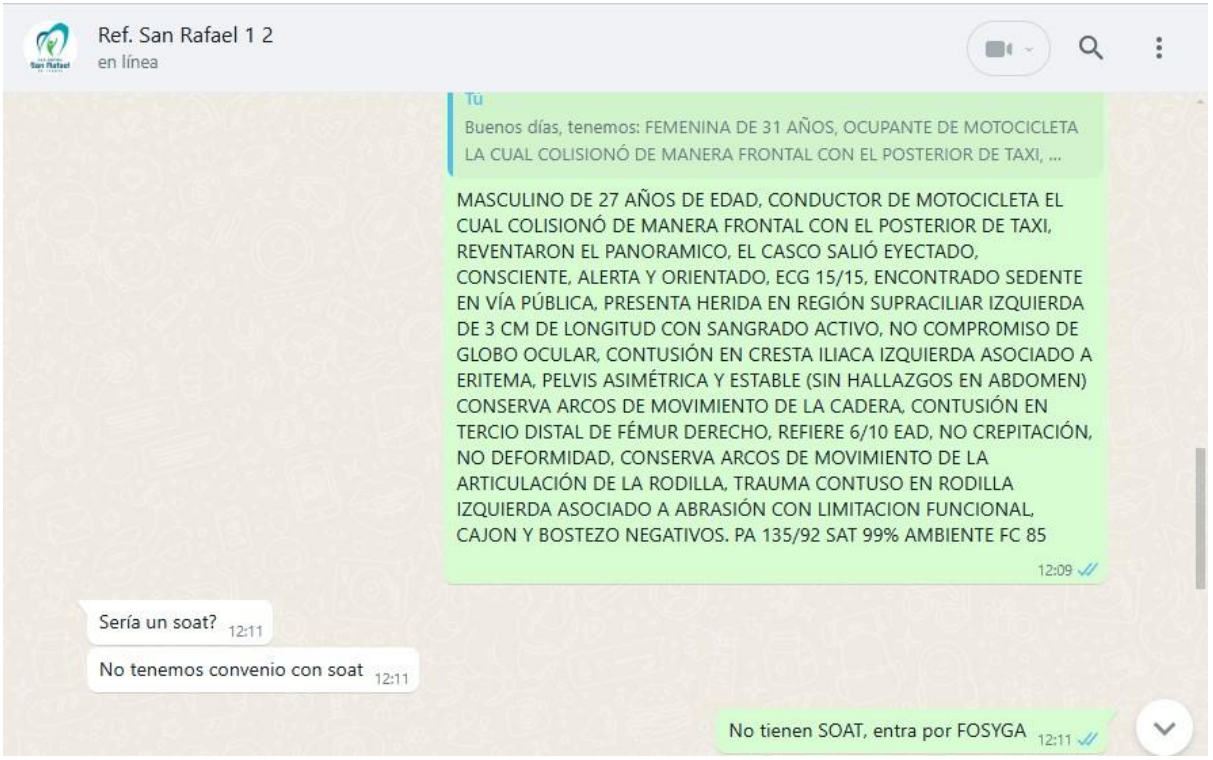

Ref. San Rafael 1 2
en línea
Muchas gracias Informa coordinador de urgencias. ❌ 06:11
18/1/2025
Recibido, buen descanso 06:13
Buenas noches, tenemos paciente de SOAT 19:43
MASCULINO DE 55 AÑOS DE EDAD, EN CALIDAD DE PEATÓN EL CUAL ES ARROLLADO POR UNA MOTOCICLETA, AL BARRIO SE ENCUENTRA EN POSICIÓN SEDENTE EN ANDÉN DE VÍA PÚBLICA, OA 158/15 , RELATA LO SUCEDIDO. PRESENTA CONTUSIÓN EN ARCO SUPERCILIAR DERECHO DE APROXIMADAMENTE 3 CM DE DM, SIN SIGNOS DE FRACTURA, NIEGA CEFALEA Y NIEGA SÍNTOMAS NEUROLÓGICOS. EN TÓRAX CONTUSIÓN EN HEMITÓRAX DERECHO EN LÍNEA MEDIO CLAVICULAR ENTRE 2 Y 3 ESPACIO INTERCOSTAL, SI SIGNOS DE FRACTURA, SIN ENFISEMA, SIN SIGNOS DE DIFICULTAD RESPIRATORIA, ADECUADA SATURACIÓN AL AMBIENTE.EN CODO DERECHO PRESENTA ABRASIONES SIN SIGNOS DE FRACTURA Y SIN LIMITACIÓN FUNCIONAL. EN TERCIO MEDIO PIERNA IZQUIERDO CON EDEMA PROGRESIVA, ASOCIADO A EQUIMOSIS Y SE PALPA CREPITACIÓN, REDUCCIÓN DE LA FUERZA Y MOVILID...Leer más 19:43
Buenas noches, sin disponibilidad de camas en el momento 19:47
Recibido, me regalas tu nombre por favor 19:47
Dayani
Activar Windows

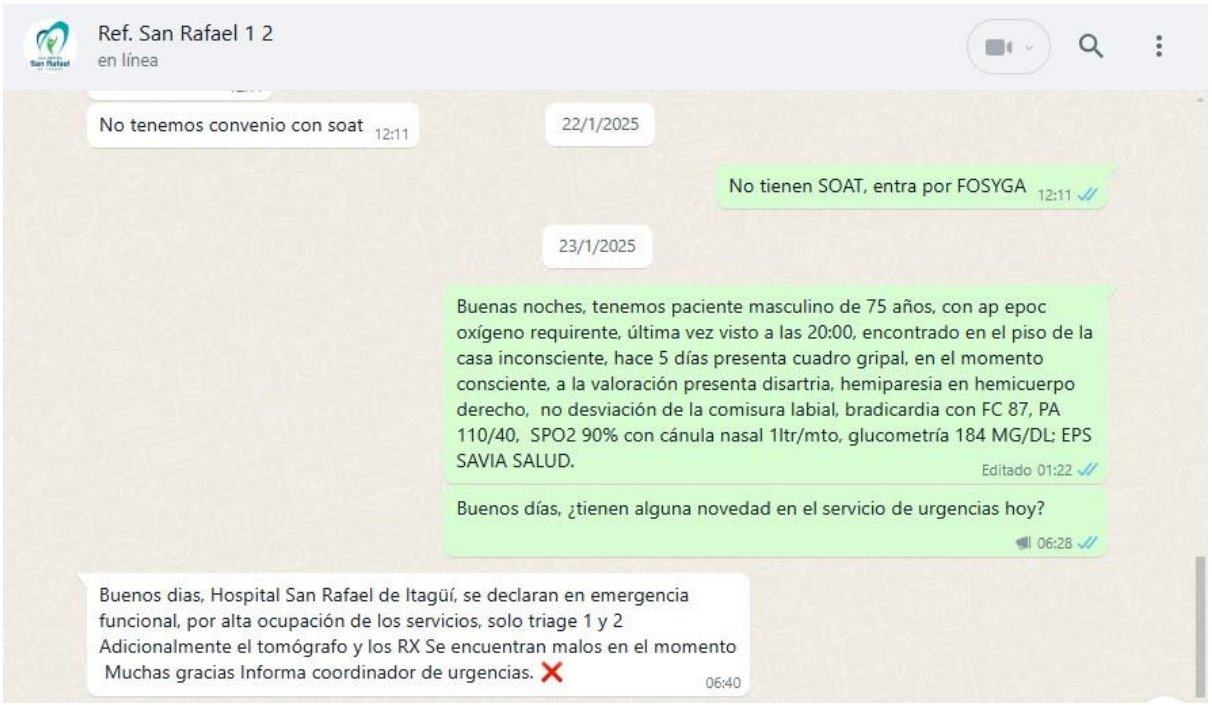

Ref. San Rafael 1 2
en línea
18/1/2025
Muchas gracias 20:12
Eliminaste este mensaje. 20:41
Buenas noches, tenemos: FEMENINA DE 85 AÑOS DE EDAD, EN ESTADO DE DESNUTRICIÓN, QUIEN SUFRE UNA CAÍDA DESDE APROXIMADAMENTE 12:00, CON AP DE FRACTURA FÉMUR DERECHO Y MATERIAL DE OSTEOSÍNTESIS. AL LLEGAR SE E CUENTRA EN POSICIÓN DECÚBITO SUPINO, CONSCIENTE, ALERTA Y ORIENTADA, REFIERE DOLOR INTENSO DOLOR EN CADERA LADO IZQUIERDO,POSTERIOR Y EN ZONA LUMBAR, CON ROTACIÓN INTERNA DE LA EXTREMIDAD INFERIOR IZQUIERDA, MOVILIDAD REDUCIDA, NIEGA PARESIAS Y PARESTESIAS. SIGNOS VITALES: P/A: 130/100, FC: 102,SAT 91% AL AMBIENTE.
EPS: SAVIA SALUD: 20:43
Buenas noches, Hospital San Rafael de Itagüí, se declaran en emergencia funcional, por alta ocupación de los servicios, solo triage 1 y 2 Adicionalmente el tomógrafo y los RX Se encuentran malos en el momento Muchas gracias Informa coordinador de urgencias. ❌ 23:23
RECIBIDO 23:23


Ref. San Rafael 1 2
últ. vez hoy a la(s) 07:40
06:12
Buenos dias 08:41
MASCULINO 62 AÑOS DE EDAD HABITANTE DE CALLE ,DETERIORO EN EL ESTADO NEUROLÓGICO, SE ENCONTRABA CONSUMIENDO ALCOHOL , GLUCOMETRIA DE 66, SE ENCUENTRAN LAS PUPILAS ANISOCÓRICAS, DISARTRIA , FUERZA DISMINUIDA EN 4 EXTREMIDADES, SOLO RESPONDE AL ESTÍMULO DOLOROSO FC 65 SAT 96 PA 90/56. SE DESCONOCEN ANTECEDENTES Y DATOS DEL PACIENTES 08:42
buen día no contamos con tomógrafo 08:50
se encuentra malo en el momento 08:50
Buenos dias 10:31
PACIENTE MASCULINO DE 69 AÑOS DE EDAD CON ANTECEDENTES DE 2 STENT CORONARIOS CON CUADRO CLÍNICO DE MEDIA HORA LIPOTIMIA , PRESENTA RIGIDEZ CORPORAL, INCOHERENCIAS , ATAXIA EN EXTREMIDAD SUPERIOR IZQUIERDA FC 90 SAT 98% PA 163/122 GLUCO 91 FR 18 EPS SAVIA 10:31
buenos días, 10:33
ok, lo pueden traer 10:34

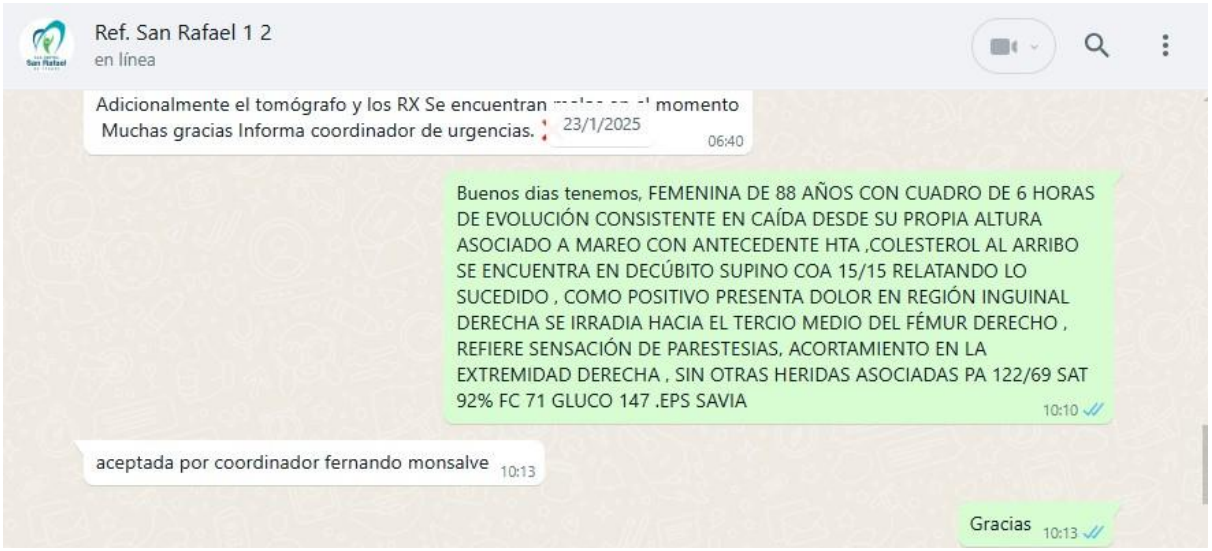

Ref. San Rafael 1 2
últ. vez hoy a la(s) 07:41
muchas gracias 10:35
20/1/2025
con gusto 10:35
Buenas noches, tenemos caso de emergencia medica: Femenina de 80 años con antecedente TEP oxígeno requirente, ICC, HTA, Hipotiroidismo; familiares requiere que salio de UCI en el mes de diciembre por una hipopotasemia y paro cardiorespiratorio. En el momento presenta cuadro clínico desde las horas de la mañana consistente en deterioro de su clase funcional, astenia, adinamia, mutismo, palidez, disnea con aumento del esfuerzo ventilatorio, saturando 86 % con oxígeno suplementario a 3 litros/minuto, evidencia de edema sobre extremidades inferiores, abdomen globuloso, a auscultación ruidos cardíacos alejados. Cincinnati negativo, signos vitales sp0 85 % gluco 144 mg/dl fc 70 - 130 pa 146/95 21:21
EPS Sumimedical 21:22
buenas nocge 21:25
buenas noches no tenemos convenio con esa eps 21:26

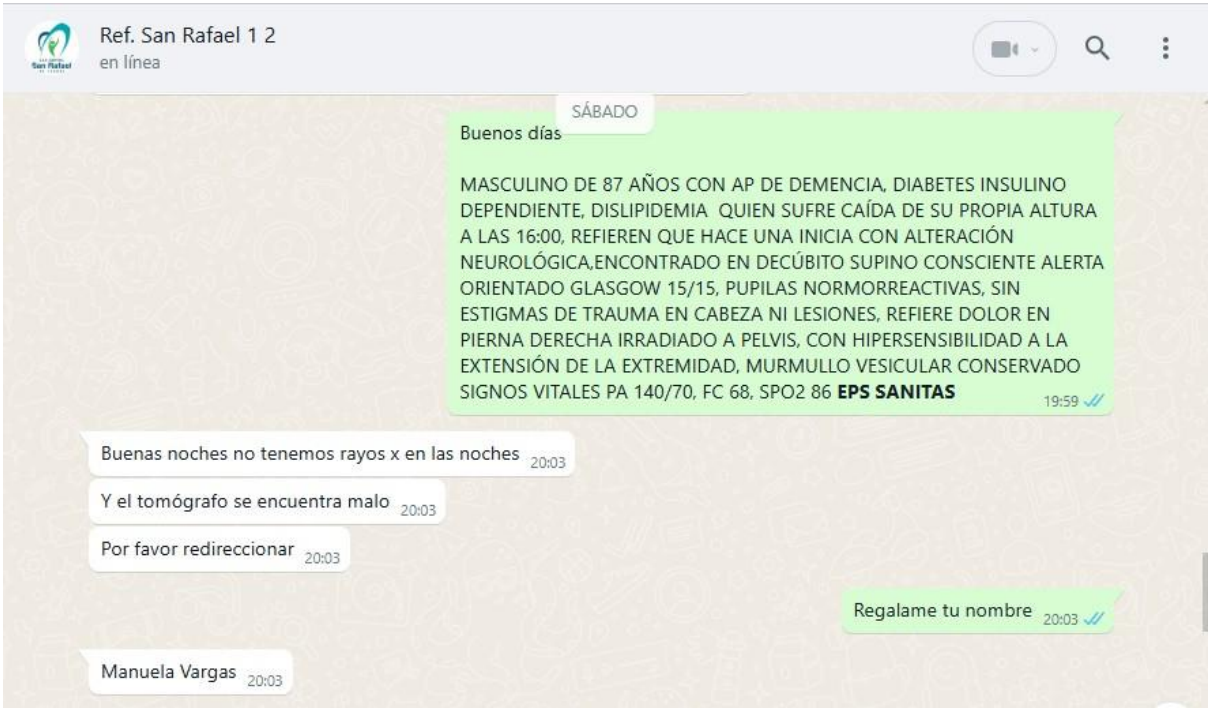

Ref. San Rafael 1 2
en línea
06:13
Recibido, muchas gracias. 06:21
Buenos días, tenemos: FEMENINA DE 31 AÑOS, OCUPANTE DE MOTOCICLETA LA CUAL COLISIONÓ DE MANERA FRONTAL CON EL POSTERIOR DE TAXI, REVENTARON EL PANORAMICO, EL CASCO SALIÓ EYTECTADO, CONSCIENTE, SOMNOLIENTA Y ORIENTADA, CON AMNESIA DEL EVENTO Y VISIÓN BORROSA, PUPILAS ISOCÓRICAS NORMORREACTIVAS, PRESENTA CONTUSIÓN EN REGIÓN FRONTAL DERECHA CON LACERACIÓN EN REGIÓN SUPRACILIAR IPSILATERAL Y HEMATOMA DE 5 CM SIN SIGNOS DE FX EN TABLA ÓSEA, COLUMNA REFIERE DOLOR TIPO HALÓN EN LÍNEA MEDIA DESDE T6 - T7, NO SOPORTA DE CUBITO SUPINO, SOLO EN SEDESTACIÓN, MS HOMBRO DERECHO CONTUSIÓN CON ABRASIÓN Y LIMITACION FUNCIONAL, NO DEFORMIDAD, NO SIGNOS DE FX. FC 72 SAT 100% AMBIENTE PA 141/91 12:02

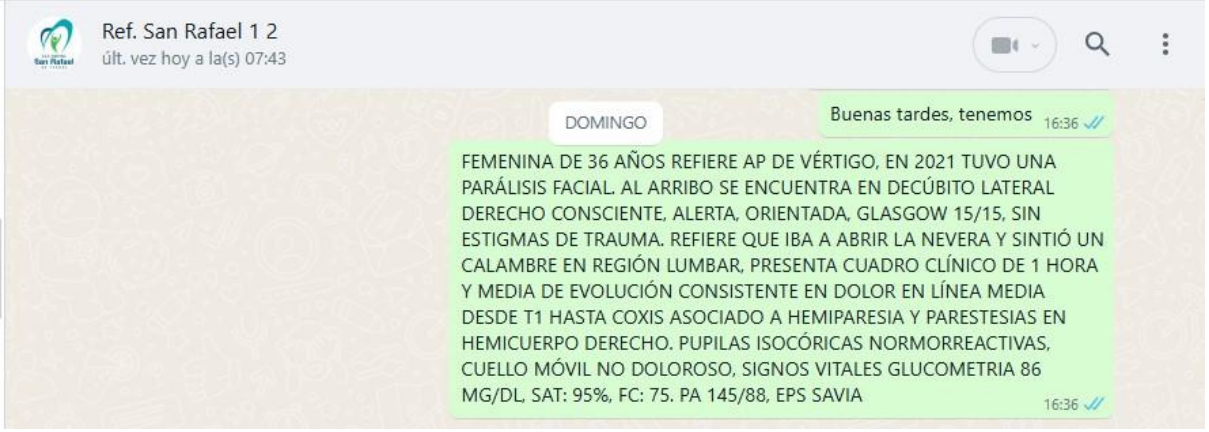

Ref. San Rafael 1 2
en línea
Tú
Buenos días, tenemos: FEMENINA DE 31 AÑOS, OCUPANTE DE MOTOCICLETA LA CUAL COLISIONÓ DE MANERA FRONTAL CON EL POSTERIOR DE TAXI, ...
MASCULINO DE 27 AÑOS DE EDAD, CONDUCTOR DE MOTOCICLETA EL CUAL COLISIONÓ DE MANERA FRONTAL CON EL POSTERIOR DE TAXI, REVENTARON EL PANORAMICO, EL CASCO SALIÓ EYECTADO, CONSCIENTE, ALERTA Y ORIENTADO, ECG 15/15, ENCONTRADO SEDENTE EN VÍA PÚBLICA, PRESENTA HERIDA EN REGIÓN SUPRACILIAR IZQUIERDA DE 3 CM DE LONGITUD CON SANGRADO ACTIVO, NO COMPROMISO DE GLOBO OCULAR, CONTUSIÓN EN CRESTA ILIACA IZQUIERDA ASOCIADO A ERITEMA, PELVIS ASIMÉTRICA Y ESTABLE (SIN HALLAZGOS EN ABDOMEN) CONSERVA ARCOS DE MOVIMIENTO DE LA CADERA, CONTUSIÓN EN TERCIO DISTAL DE FÉMUR DERECHO, REFIERE 6/10 EAD, NO CREPITACIÓN, NO DEFORMIDAD, CONSERVA ARCOS DE MOVIMIENTO DE LA ARTICULACIÓN DE LA RODILLA, TRAUMA CONTUSO EN RODILLA IZQUIERDA ASOCIADO A ABRASIÓN CON LIMITACION FUNCIONAL, CAJON Y BOSTEZO NEGATIVOS. PA 135/92 SAT 99% AMBIENTE FC 85
12:09
Sería un soat? 12:11
No tenemos convenio con soat 12:11
No tienen SOAT, entra por FOSYGA 12:11

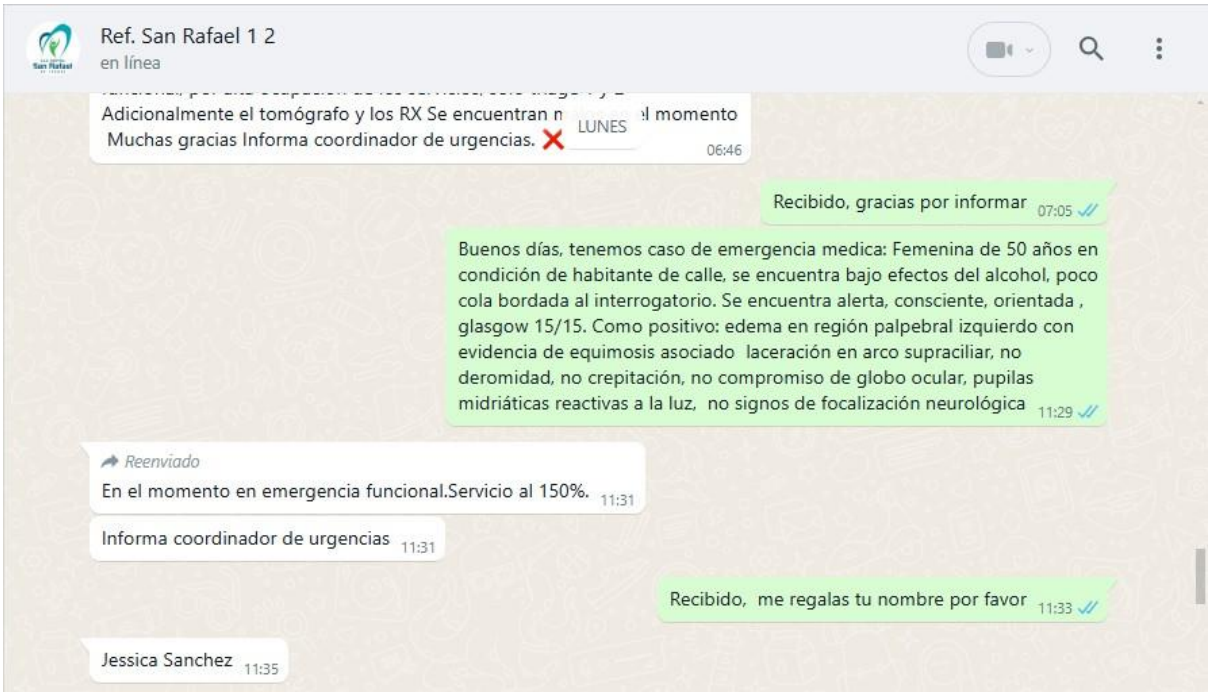

Ref. San Rafael 1 2
en línea
No tenemos convenio con soat 12:11
22/1/2025
No tienen SOAT, entra por FOSYGA 12:11
23/1/2025
Buenas noches, tenemos paciente masculino de 75 años, con ap epoc oxígeno requirente, última vez visto a las 20:00, encontrado en el piso de la casa inconsciente, hace 5 días presenta cuadro gripal, en el momento consciente, a la valoración presenta disartria, hemiparesia en hemicuerpo derecho, no desviación de la comisura labial, bradicardia con FC 87, PA 110/40, SPO2 90% con cánula nasal 1ltr/mto, glucometría 184 MG/DL; EPS SAVIA SALUD.
Editado 01:22
Buenos días, ¿tienen alguna novedad en el servicio de urgencias hoy?
06:28
Buenos dias, Hospital San Rafael de Itagüí, se declaran en emergencia funcional, por alta ocupación de los servicios, solo triage 1 y 2 Adicionalmente el tomógrafo y los RX Se encuentran malos en el momento Muchas gracias Informa coordinador de urgencias. ❌
06:40

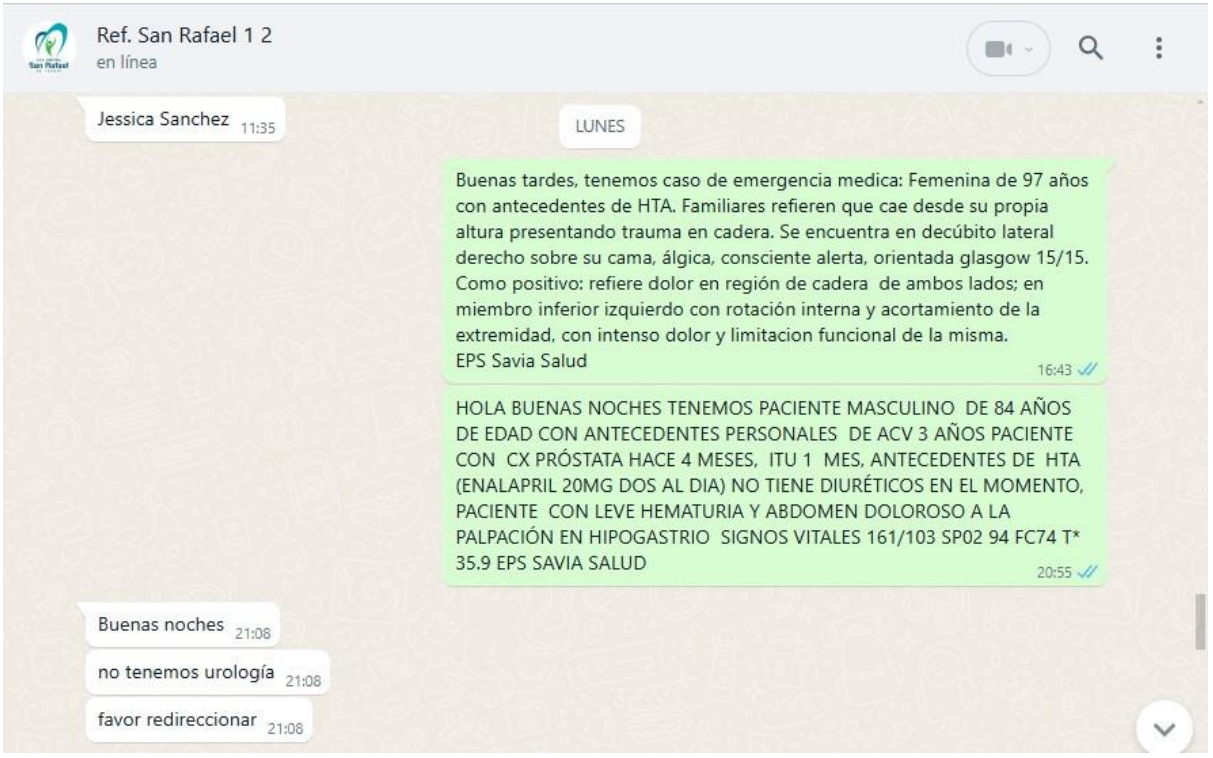

SISTEMA DE EMERGENCIAS MEDICAS
SEM
444 5918
SALVAMOS VIDAS

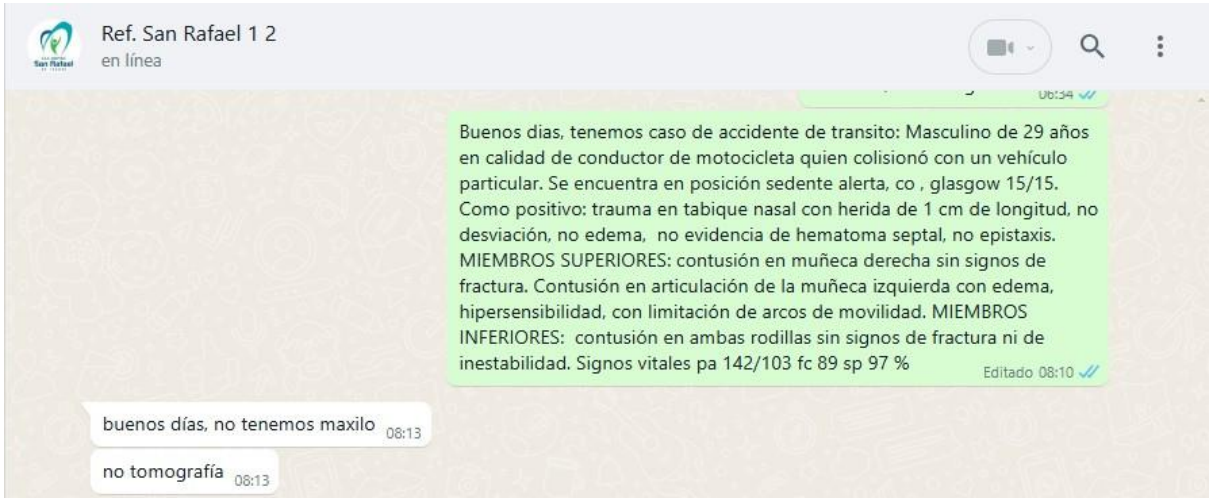

Ref. San Rafael 1 2
en línea
Adicionalmente el tomógrafo y los RX Se encuentran [illegible] momento
Muchas gracias Informa coordinador de urgencias.
23/1/2025
06:40
Buenos dias tenemos, FEMENINA DE 88 AÑOS CON CUADRO DE 6 HORAS DE EVOLUCIÓN CONSISTENTE EN CAÍDA DESDE SU PROPIA ALTURA ASOCIADO A MAREO CON ANTECEDENTE HTA ,COLESTEROL AL ARRIBO SE ENCUENTRA EN DECÚBITO SUPINO COA 15/15 RELATANDO LO SUCEDIDO , COMO POSITIVO PRESENTA DOLOR EN REGIÓN INGUINAL DERECHA SE IRRADIA HACIA EL TERCIO MEDIO DEL FÉMUR DERECHO , REFIERE SENSACIÓN DE PARESTESIAS, ACORTAMIENTO EN LA EXTREMIDAD DERECHA , SIN OTRAS HERIDAS ASOCIADAS PA 122/69 SAT 92% FC 71 GLUCO 147 .EPS SAVIA
10:10
aceptada por coordinador fernando monsalve 10:13
Gracias 10:13

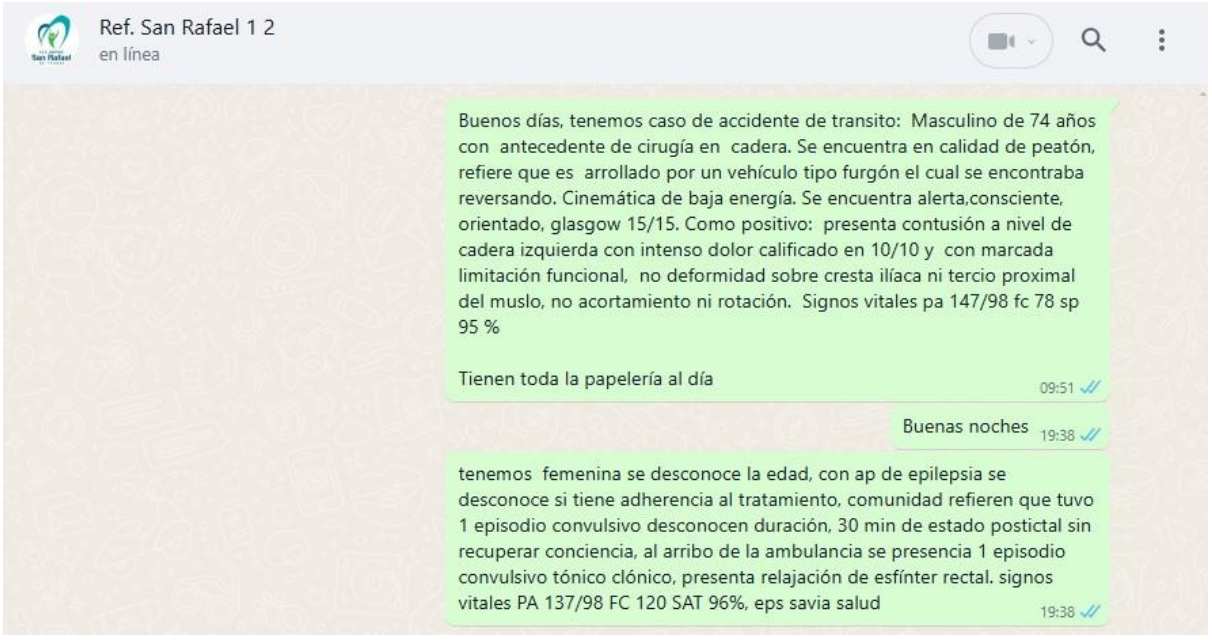

Ref. San Rafael 1 2
en línea
SÁBADO
Buenos días
MASCULINO DE 87 AÑOS CON AP DE DEMENCIA, DIABETES INSULINO DEPENDIENTE, DISLIPIDEMIA QUIEN SUFRE CAÍDA DE SU PROPIA ALTURA A LAS 16:00, REFIEREN QUE HACE UNA INICIA CON ALTERACIÓN NEUROLÓGICA,ENCONTRADO EN DECÚBITO SUPINO CONSCIENTE ALERTA ORIENTADO GLASGOW 15/15, PUPILAS NORMORREACTIVAS, SIN ESTIGMAS DE TRAUMA EN CABEZA NI LESIONES, REFIERE DOLOR EN PIERNA DERECHA IRRADIADO A PELVIS, CON HIPERSENSIBILIDAD A LA EXTENSIÓN DE LA EXTREMIDAD, MURMULLO VESICULAR CONSERVADO SIGNOS VITALES PA 140/70, FC 68, SPO2 86 EPS SANITAS
19:59
Buenas noches no tenemos rayos x en las noches 20:03
Y el tomógrafo se encuentra malo 20:03
Por favor redireccionar 20:03
Regalame tu nombre 20:03
Manuela Vargas 20:03

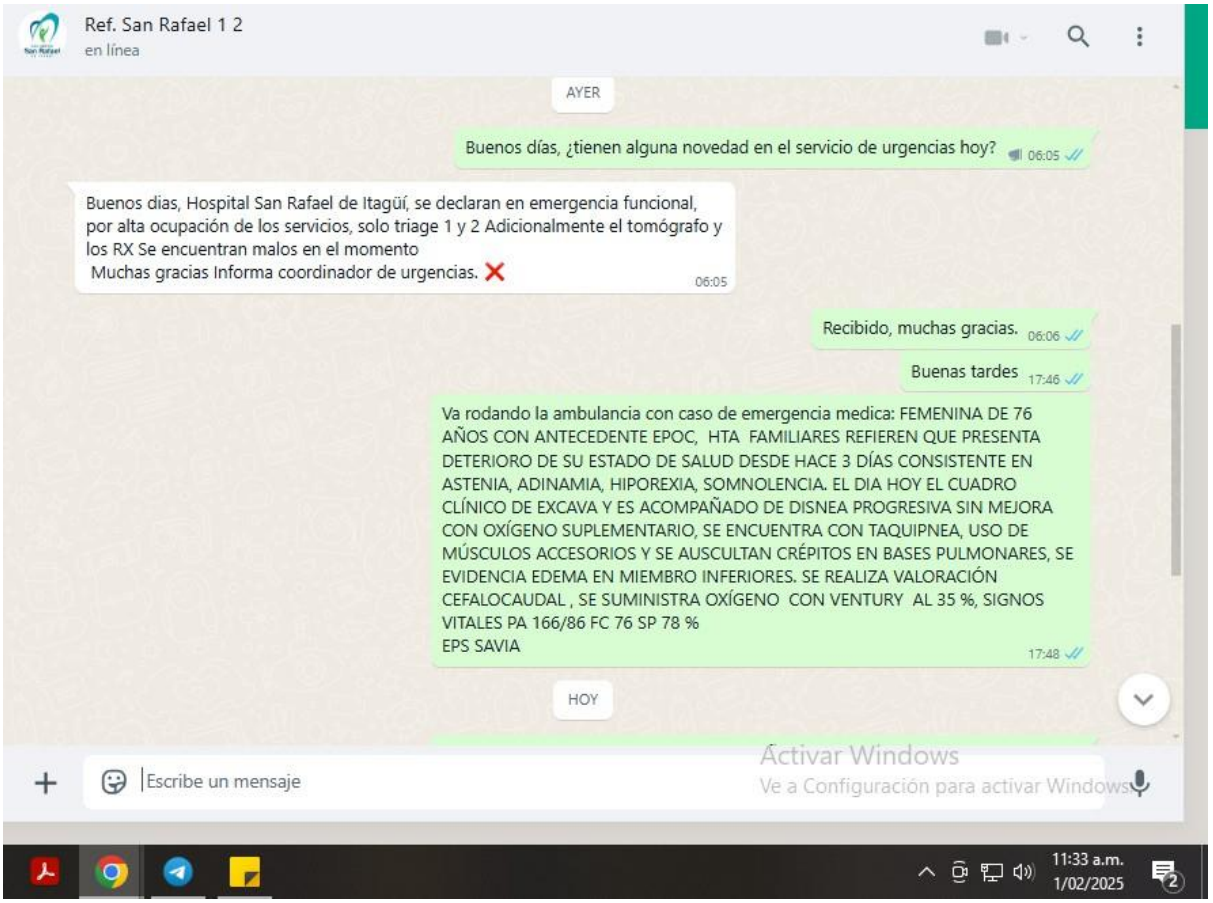

Ref. San Rafael 1 2
últ. vez hoy a la(s) 07:43
DOMINGO
Buenas tardes, tenemos 16:36
FEMENINA DE 36 AÑOS REFIERE AP DE VÉRTIGO, EN 2021 TUVO UNA PARÁLISIS FACIAL. AL ARRIBO SE ENCUENTRA EN DECÚBITO LATERAL DERECHO CONSCIENTE, ALERTA, ORIENTADA, GLASGOW 15/15, SIN ESTIGMAS DE TRAUMA. REFIERE QUE IBA A ABRIR LA NEVERA Y SINTIÓ UN CALAMBRE EN REGIÓN LUMBAR, PRESENTA CUADRO CLÍNICO DE 1 HORA Y MEDIA DE EVOLUCIÓN CONSISTENTE EN DOLOR EN LÍNEA MEDIA DESDE T1 HASTA COXIS ASOCIADO A HEMIPARESIA Y PARESTESIAS EN HEMICUERPO DERECHO. PUPILAS ISOCÓRICAS NORMORREACTIVAS, CUELLO MÓVIL NO DOLOROSO, SIGNOS VITALES GLUCOMETRIA 86 MG/DL, SAT: 95%, FC: 75. PA 145/88, EPS SAVIA
16:36


Ref. San Rafael 1 2
en línea
Adicionalmente el tomógrafo y los RX Se encuentran n l momento
Muchas gracias Informa coordinador de urgencias.
LUNES
06:46
Recibido, gracias por informar 07:05
Buenos días, tenemos caso de emergencia medica: Femenina de 50 años en condición de habitante de calle, se encuentra bajo efectos del alcohol, poco cola bordada al interrogatorio. Se encuentra alerta, consciente, orientada , glasgow 15/15. Como positivo: edema en región palpebral izquierdo con evidencia de equimosis asociado laceración en arco supraciliar, no deromidad, no crepitación, no compromiso de globo ocular, pupilas midriáticas reactivas a la luz, no signos de focalización neurológica 11:29
Reenviado
En el momento en emergencia funcional.Servicio al 150%. 11:31
Informa coordinador de urgencias 11:31
Recibido, me regalas tu nombre por favor 11:33
Jessica Sanchez 11:35

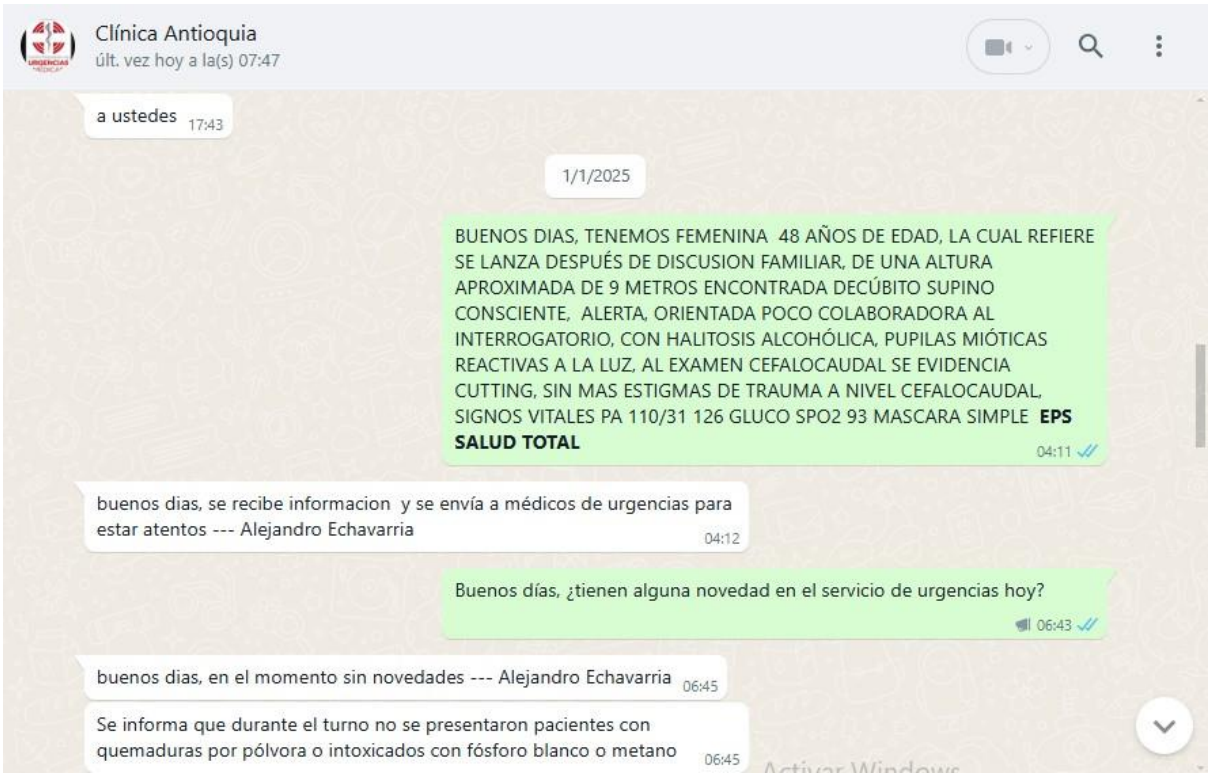

Ref. San Rafael 1 2
en línea
Jessica Sanchez 11:35
LUNES
Buenas tardes, tenemos caso de emergencia medica: Femenina de 97 años con antecedentes de HTA. Familiares refieren que cae desde su propia altura presentando trauma en cadera. Se encuentra en decúbito lateral derecho sobre su cama, álgica, consciente alerta, orientada glasgow 15/15. Como positivo: refiere dolor en región de cadera de ambos lados; en miembro inferior izquierdo con rotación interna y acortamiento de la extremidad, con intenso dolor y limitacion funcional de la misma.
EPS Savia Salud
16:43
HOLA BUENAS NOCHES TENEMOS PACIENTE MASCULINO DE 84 AÑOS DE EDAD CON ANTECEDENTES PERSONALES DE ACV 3 AÑOS PACIENTE CON CX PRÓSTATA HACE 4 MESES, ITU 1 MES, ANTECEDENTES DE HTA (ENALAPRIL 20MG DOS AL DIA) NO TIENE DIURÉTICOS EN EL MOMENTO, PACIENTE CON LEVE HEMATURIA Y ABDOMEN DOLOROSO A LA PALPACIÓN EN HIPOGASTRIO SIGNOS VITALES 161/103 SP02 94 FC74 T* 35.9 EPS SAVIA SALUD
20:55
Buenas noches 21:08
no tenemos urología 21:08
favor redireccionar 21:08


Ref. San Rafael 1 2
en línea
Buenos dias, tenemos caso de accidente de transito: Masculino de 29 años en calidad de conductor de motocicleta quien colisionó con un vehículo particular. Se encuentra en posición sedente alerta, co , glasgow 15/15. Como positivo: trauma en tabique nasal con herida de 1 cm de longitud, no desviación, no edema, no evidencia de hematoma septal, no epistaxis. MIEMBROS SUPERIORES: contusión en muñeca derecha sin signos de fractura. Contusión en articulación de la muñeca izquierda con edema, hipersensibilidad, con limitación de arcos de movilidad. MIEMBROS INFERIORES: contusión en ambas rodillas sin signos de fractura ni de inestabilidad. Signos vitales pa 142/103 fc 89 sp 97 %
Editado 08:10
buenos días, no tenemos maxilo 08:13
no tomografía 08:13


Ref. San Rafael 1 2
en línea
Buenos días, tenemos caso de accidente de transito: Masculino de 74 años con antecedente de cirugía en cadera. Se encuentra en calidad de peatón, refiere que es arrollado por un vehículo tipo furgón el cual se encontraba reversando. Cinemática de baja energía. Se encuentra alerta,consciente, orientado, glasgow 15/15. Como positivo: presenta contusión a nivel de cadera izquierda con intenso dolor calificado en 10/10 y con marcada limitación funcional, no deformidad sobre cresta ilíaca ni tercio proximal del muslo, no acortamiento ni rotación. Signos vitales pa 147/98 fc 78 sp 95 %
Tienen toda la papelería al día
09:51
Buenas noches 19:38
tenemos femenina se desconoce la edad, con ap de epilepsia se desconoce si tiene adherencia al tratamiento, comunidad refieren que tuvo 1 episodio convulsivo desconocen duración, 30 min de estado postictal sin recuperar conciencia, al arribo de la ambulancia se presencia 1 episodio convulsivo tónico clónico, presenta relajación de esfínter rectal. signos vitales PA 137/98 FC 120 SAT 96%, eps savia salud
19:38



CLINICA ANTIOQUIA





Clínica Antioquia
en línea

Recibido, muchas gracias 06:46

con gusto 06:46

Buenas tardes, va rodando ambulancia con paciente masculino de 36 años, al momento somnoliento, pálido, frio, diaforético, con disociación de pulso carotideo y radial, SIN AP, EPS SURA. 17:01

No consumo de bebidas alcohólicas, energizantes o sustancias psicoactivas 17:02

Buenas tardes, se recibe informacion y se envía a médicos de urgencias para estar atentos --- Paola Herrera 17:04

Recibido, muchas gracias. 17:04

a ustedes 17:04

Clínica Antioquia
en línea

06:42

buenos dias, en el momento sin novedades --- Alejandro Echavarria 06:47

HOLA BUENAS TARDES PARA COMENTAR UN PACIENTE FEMENINA DE 56 AÑOS CUADRO CLÍNICO 40 MINUTOS DE EVOLUCIÓN CONSISTENTES EN SOMNOLENCIA, LETÁRGICA, NO RESPUESTA VERBAL, AL ARRIBO EN COMPAÑÍA DE BOMBEROS ENTADA EN LA CAMA ALERTA CONSCIENTE NO BRINDA RESPUESTA SOLO SE TOCA LA CABEZA DIAFORÉTICA PÁLIDA POR MOMENTOS SE SONROJA LA CARA RELAJACIÓN DEL ESFÍNTER VESICAL SE DESCONOCEN ANTECEDENTES SIGNOS VITALES PRESIÓN ARTERIAL DE: 86/58 SATURANDO: 96% FRECUENCIA CARDIACA: 95 GLUCO: 115 EPS SURA. Editado 14:46

Buenas tardes, se recibe informacion y se envía a médicos de urgencias para estar atentos --- Ana gomez 14:50

Clínica Antioquia
en línea

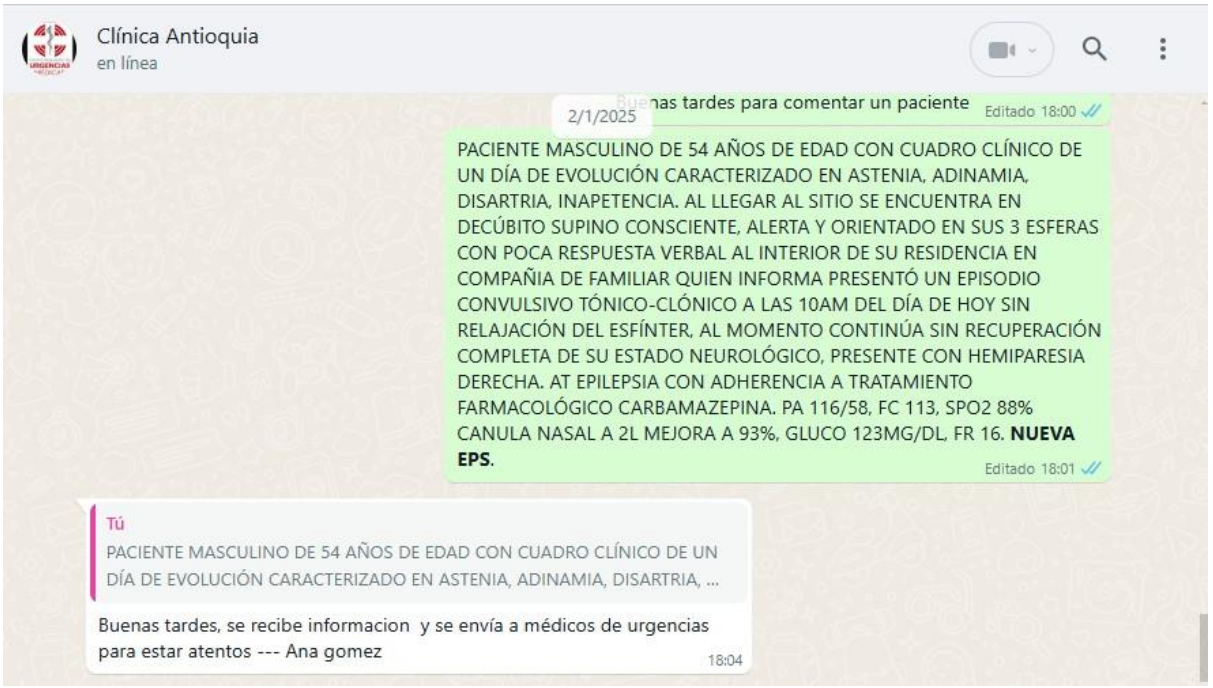
para estar atentos --- Ana gomez 14:50

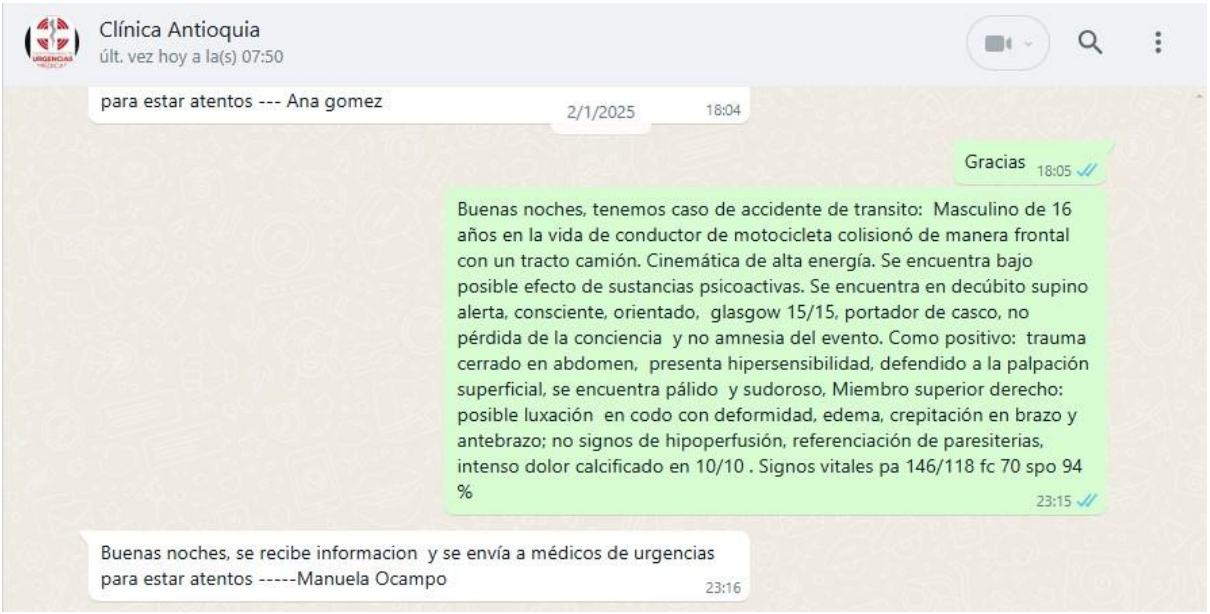
Recibido, gracias 15:03

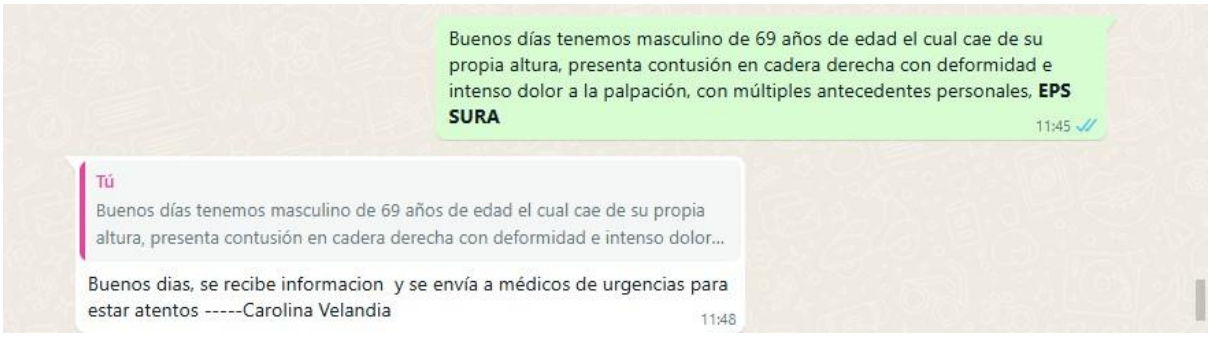
PACIENTE FEMENINA DE 83 AÑOS, AP DE ACV, INFARTO HACE 2 AÑOS, HIPOTIROIDISMO, DESPUÉS DE UNA CONSULTA REFIERE DOLOR GENERALIZADO Y DISNEA, CONSCIENTE ALERTA Y ORIENTADA GLASGOW, 15/15, PRESIÓN ARTERIAL DE: 130/80, FC: 87, SALURANDO 90% AL AMBIENTE, GLUCO 115, FR 20, ISOCÓRICAS REACTIVAS, PÁLIDA, CON SIGNOS DE DESHIDRATACIÓN, MURMULLO VESÍCULAR SIN SOBREAGREGADOS RUIDOS, CARDÍACOS NORMALES, DOLOR EN CUELLO Y EXTREMIDADES, EPS SURA 16:10

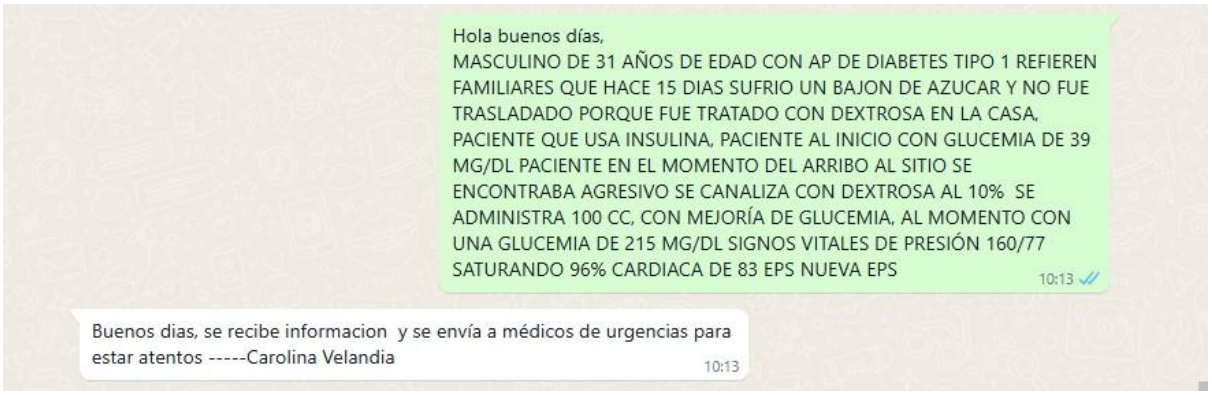
> Tú
> PACIENTE FEMENINA DE 83 AÑOS, AP DE ACV, INFARTO HACE 2 AÑOS, HIPOTIROIDISMO, DESPUÉS DE UNA CONSULTA REFIERE DOLOR ...

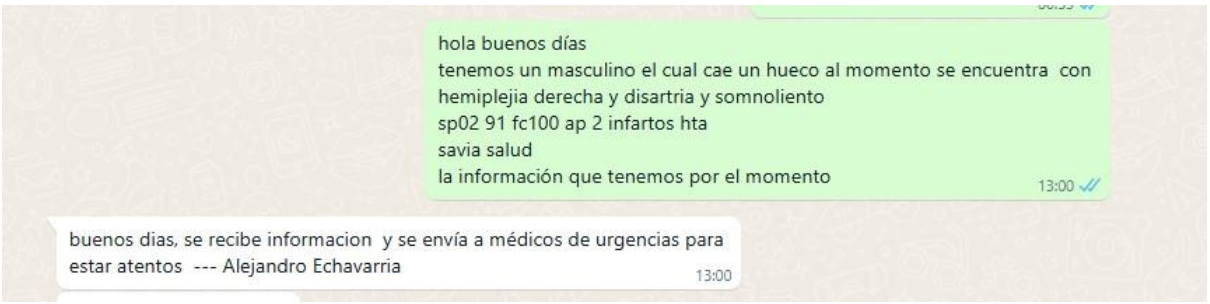
Buenas tardes, se recibe informacion y se envía a médicos de urgencias para estar atentos --- Ana gomez 16:11

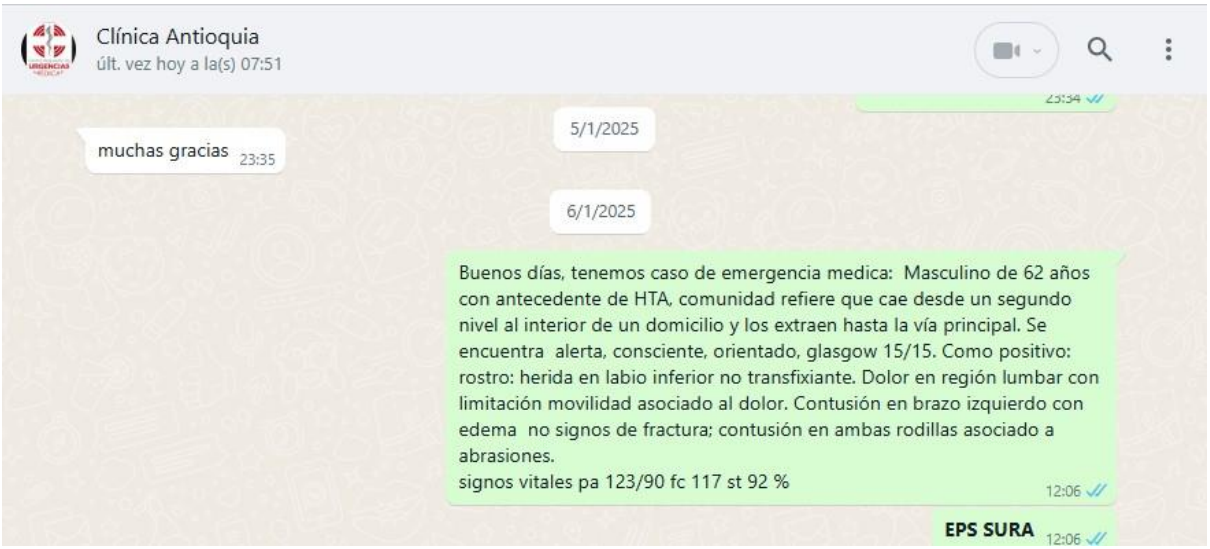

Clínica Antioquia
en línea
Buenas tardes para comentar un paciente
Editado 18:00
2/1/2025
PACIENTE MASCULINO DE 54 AÑOS DE EDAD CON CUADRO CLÍNICO DE UN DÍA DE EVOLUCIÓN CARACTERIZADO EN ASTENIA, ADINAMIA, DISARTRIA, INAPETENCIA. AL LLEGAR AL SITIO SE ENCUENTRA EN DECÚBITO SUPINO CONSCIENTE, ALERTA Y ORIENTADO EN SUS 3 ESFERAS CON POCA RESPUESTA VERBAL AL INTERIOR DE SU RESIDENCIA EN COMPAÑIA DE FAMILIAR QUIEN INFORMA PRESENTÓ UN EPISODIO CONVULSIVO TÓNICO-CLÓNICO A LAS 10AM DEL DÍA DE HOY SIN RELAJACIÓN DEL ESFÍNTER, AL MOMENTO CONTINÚA SIN RECUPERACIÓN COMPLETA DE SU ESTADO NEUROLÓGICO, PRESENTE CON HEMIPARESIA DERECHA. AT EPILEPSIA CON ADHERENCIA A TRATAMIENTO FARMACOLÓGICO CARBAMAZEPINA. PA 116/58, FC 113, SPO2 88% CANULA NASAL A 2L MEJORA A 93%, GLUCO 123MG/DL, FR 16. NUEVA EPS.
Editado 18:01
Tú
PACIENTE MASCULINO DE 54 AÑOS DE EDAD CON CUADRO CLÍNICO DE UN DÍA DE EVOLUCIÓN CARACTERIZADO EN ASTENIA, ADINAMIA, DISARTRIA, ...
Buenas tardes, se recibe informacion y se envía a médicos de urgencias para estar atentos --- Ana gomez
18:04

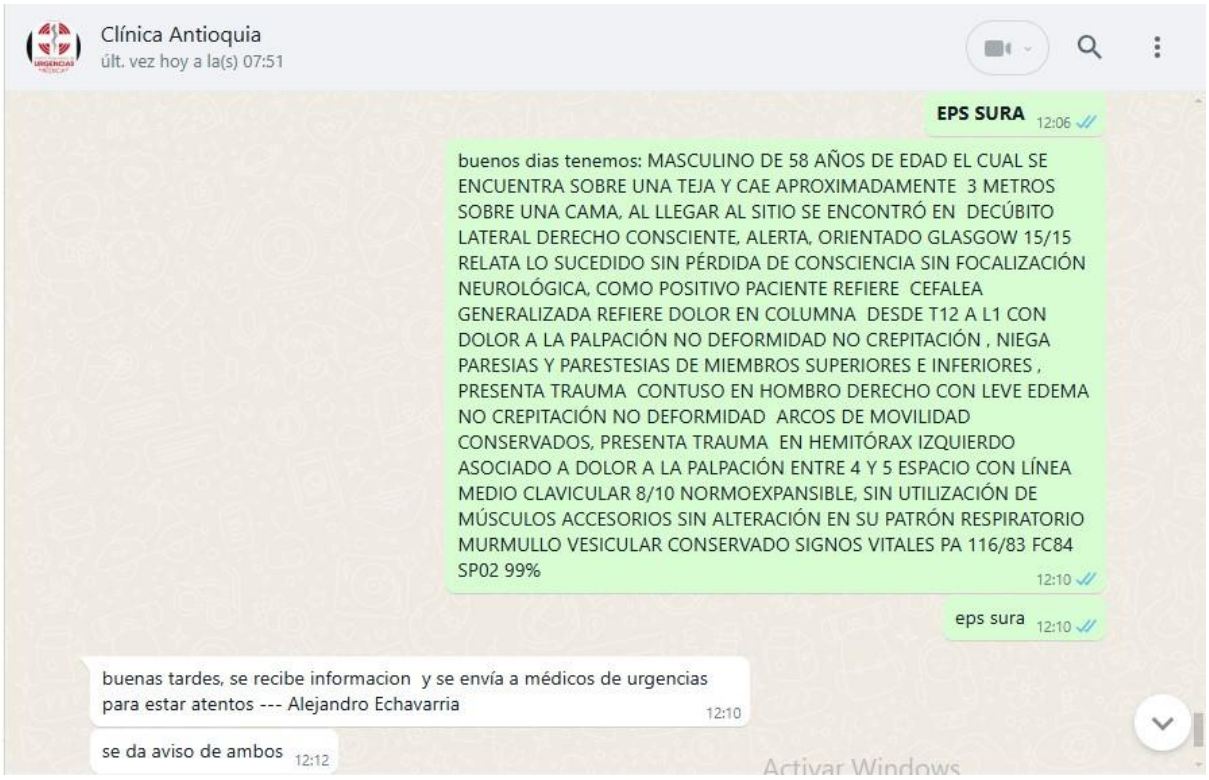

Clínica Antioquia
últ. vez hoy a la(s) 07:50
para estar atentos --- Ana gomez
18:04
2/1/2025
Gracias
18:05
Buenas noches, tenemos caso de accidente de transito: Masculino de 16 años en la vida de conductor de motocicleta colisionó de manera frontal con un tracto camión. Cinemática de alta energía. Se encuentra bajo posible efecto de sustancias psicoactivas. Se encuentra en decúbito supino alerta, consciente, orientado, glasgow 15/15, portador de casco, no pérdida de la conciencia y no amnesia del evento. Como positivo: trauma cerrado en abdomen, presenta hipersensibilidad, defendido a la palpación superficial, se encuentra pálido y sudoroso, Miembro superior derecho: posible luxación en codo con deformidad, edema, crepitación en brazo y antebrazo; no signos de hipoperfusión, referenciación de paresiterias, intenso dolor calcificado en 10/10 . Signos vitales pa 146/118 fc 70 spo 94 %
23:15
Buenas noches, se recibe informacion y se envía a médicos de urgencias para estar atentos -----Manuela Ocampo
23:16

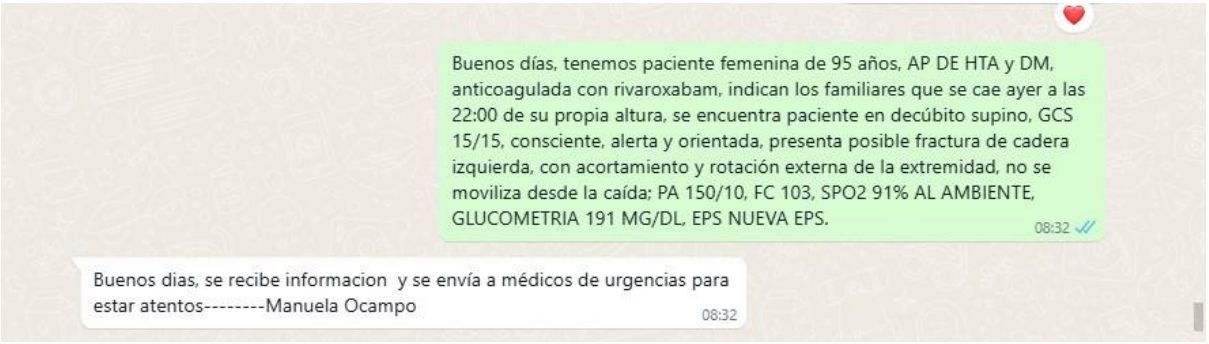

Buenos días tenemos masculino de 69 años de edad el cual cae de su propia altura, presenta contusión en cadera derecha con deformidad e intenso dolor a la palpación, con múltiples antecedentes personales, EPS SURA
11:45
Tú
Buenos días tenemos masculino de 69 años de edad el cual cae de su propia altura, presenta contusión en cadera derecha con deformidad e intenso dolor...
Buenos dias, se recibe informacion y se envía a médicos de urgencias para estar atentos -----Carolina Velandia
11:48

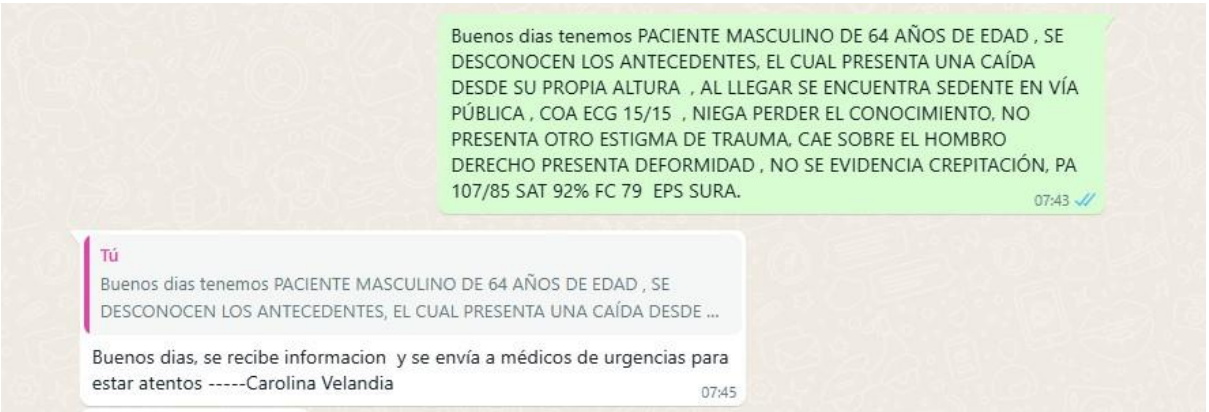

Hola buenos días,
MASCULINO DE 31 AÑOS DE EDAD CON AP DE DIABETES TIPO 1 REFIEREN FAMILIARES QUE HACE 15 DIAS SUFRIO UN BAJON DE AZUCAR Y NO FUE TRASLADADO PORQUE FUE TRATADO CON DEXTROSA EN LA CASA, PACIENTE QUE USA INSULINA, PACIENTE AL INICIO CON GLUCEMIA DE 39 MG/DL PACIENTE EN EL MOMENTO DEL ARRIBO AL SITIO SE ENCONTRABA AGRESIVO SE CANALIZA CON DEXTROSA AL 10% SE ADMINISTRA 100 CC, CON MEJORÍA DE GLUCEMIA, AL MOMENTO CON UNA GLUCEMIA DE 215 MG/DL SIGNOS VITALES DE PRESIÓN 160/77 SATURANDO 96% CARDIACA DE 83 EPS NUEVA EPS
10:13
Buenos dias, se recibe informacion y se envía a médicos de urgencias para estar atentos -----Carolina Velandia
10:13


hola buenos días
tenemos un masculino el cual cae un hueco al momento se encuentra con hemiplejia derecha y disartria y somnoliento
sp02 91 fc100 ap 2 infartos hta
savia salud
la información que tenemos por el momento
13:00
buenos dias, se recibe informacion y se envía a médicos de urgencias para estar atentos --- Alejandro Echavarria
13:00


Clínica Antioquia
últ. vez hoy a la(s) 07:51
muchas gracias 23:35
5/1/2025
6/1/2025
Buenos días, tenemos caso de emergencia medica: Masculino de 62 años con antecedente de HTA, comunidad refiere que cae desde un segundo nivel al interior de un domicilio y los extraen hasta la vía principal. Se encuentra alerta, consciente, orientado, glasgow 15/15. Como positivo: rostro: herida en labio inferior no transfixiante. Dolor en región lumbar con limitación movilidad asociado al dolor. Contusión en brazo izquierdo con edema no signos de fractura; contusión en ambas rodillas asociado a abrasiones.
signos vitales pa 123/90 fc 117 st 92 %
12:06
EPS SURA
12:06


Clínica Antioquia
últ. vez hoy a la(s) 07:51
EPS SURA 12:06
buenos dias tenemos: MASCULINO DE 58 AÑOS DE EDAD EL CUAL SE ENCUENTRA SOBRE UNA TEJA Y CAE APROXIMADAMENTE 3 METROS SOBRE UNA CAMA, AL LLEGAR AL SITIO SE ENCONTRÓ EN DECÚBITO LATERAL DERECHO CONSCIENTE, ALERTA, ORIENTADO GLASGOW 15/15 RELATA LO SUCEDIDO SIN PÉRDIDA DE CONSCIENCIA SIN FOCALIZACIÓN NEUROLÓGICA, COMO POSITIVO PACIENTE REFIERE CEFALEA GENERALIZADA REFIERE DOLOR EN COLUMNA DESDE T12 A L1 CON DOLOR A LA PALPACIÓN NO DEFORMIDAD NO CREPITACIÓN , NIEGA PARESIAS Y PARESTESIAS DE MIEMBROS SUPERIORES E INFERIORES , PRESENTA TRAUMA CONTUSO EN HOMBRO DERECHO CON LEVE EDEMA NO CREPITACIÓN NO DEFORMIDAD ARCOS DE MOVILIDAD CONSERVADOS, PRESENTA TRAUMA EN HEMITÓRAX IZQUIERDO ASOCIADO A DOLOR A LA PALPACIÓN ENTRE 4 Y 5 ESPACIO CON LÍNEA MEDIO CLAVICULAR 8/10 NORMOEXPANSIBLE, SIN UTILIZACIÓN DE MÚSCULOS ACCESORIOS SIN ALTERACIÓN EN SU PATRÓN RESPIRATORIO MURMULLO VESICULAR CONSERVADO SIGNOS VITALES PA 116/83 FC84 SP02 99% 12:10
eps sura 12:10
buenas tardes, se recibe informacion y se envía a médicos de urgencias para estar atentos --- Alejandro Echavarria 12:10
se da aviso de ambos 12:12
Activar Windows


Buenos días, tenemos paciente femenina de 95 años, AP DE HTA y DM, anticoagulada con rivaroxabam, indican los familiares que se cae ayer a las 22:00 de su propia altura, se encuentra paciente en decúbito supino, GCS 15/15, consciente, alerta y orientada, presenta posible fractura de cadera izquierda, con acortamiento y rotación externa de la extremidad, no se moviliza desde la caída; PA 150/10, FC 103, SPO2 91% AL AMBIENTE, GLUCOMETRIA 191 MG/DL, EPS NUEVA EPS. 08:32
Buenos dias, se recibe informacion y se envía a médicos de urgencias para estar atentos--------Manuela Ocampo 08:32


Buenos dias tenemos PACIENTE MASCULINO DE 64 AÑOS DE EDAD , SE DESCONOCEN LOS ANTECEDENTES, EL CUAL PRESENTA UNA CAÍDA DESDE SU PROPIA ALTURA , AL LLEGAR SE ENCUENTRA SEDENTE EN VÍA PÚBLICA , COA ECG 15/15 , NIEGA PERDER EL CONOCIMIENTO, NO PRESENTA OTRO ESTIGMA DE TRAUMA, CAE SOBRE EL HOMBRO DERECHO PRESENTA DEFORMIDAD , NO SE EVIDENCIA CREPITACIÓN, PA 107/85 SAT 92% FC 79 EPS SURA. 07:43
Tú
Buenos dias tenemos PACIENTE MASCULINO DE 64 AÑOS DE EDAD , SE DESCONOCEN LOS ANTECEDENTES, EL CUAL PRESENTA UNA CAÍDA DESDE ...
Buenos dias, se recibe informacion y se envía a médicos de urgencias para estar atentos -----Carolina Velandia 07:45

CON GUSTO 13:11

Buenas tardes 18:32

VA RODNDO AMBULANCIA: FEMENINA ADULTA MAYOR CON AP DE ALZHEIMER, CLASE FUNCIONAL 4, SE ENCUENTRA EN DECÚBITO SUPINO, PUPILAS ISOCÓRICAS NORMORREACTIVAS, PRESENTA OTORRAGIA BILATERAL, SANGRADO CONJUNTIVAL ,PETEQUIAS EN ROSTRO, NO ASOCIADO A TRAUMAS
SPO2 94% CON CÁNULA A 4LTS, FC 107, PA 80/62
EPS SURA 18:33

Buenos dias, se recibe informacion y se envía a médicos de urgencias para estar atentos -----Carolina Velandia 18:35

Buenos días, tenemos paciente femenina de 19 años, la cual debido a un discusión con un conocido se tira desde una moto a la vía pública; al llegar al sitio se encuentra paciente en decúbito lateral derecho, en estado de embriaguez y bajo posible efecto de sustancia psicoactiva, a la valoración inicial paciente sin estigmas ni signos de trauma cefalocaudal, con respuesta ocular al dolor, motora al dolor, sin respuesta verbal, signos vitales PA 118/97, FC 119, FR 21, SPO2 94% AL AMBIENTE, GLUCOMETRIA DE 114MG/DL; se realiza canalización en pliegue de la extremidad superior izquierda al primer intento con catéter # 20 y se administra lactato de ringer, pasados 500cc de la solución la paciente aún no recupera el estado de consciencia. **EPS SURA** 02:38

> Tú
> Buenos días, tenemos paciente femenina de 19 años, la cual debido a un discusión con un conocido se tira desde una moto a la vía pública; al llegar al...

Buenos dias, se recibe informacion y se envía a médicos de urgencias para estar atentos -----Ana Gomez 02:41

buenas tardes Editado 13:14

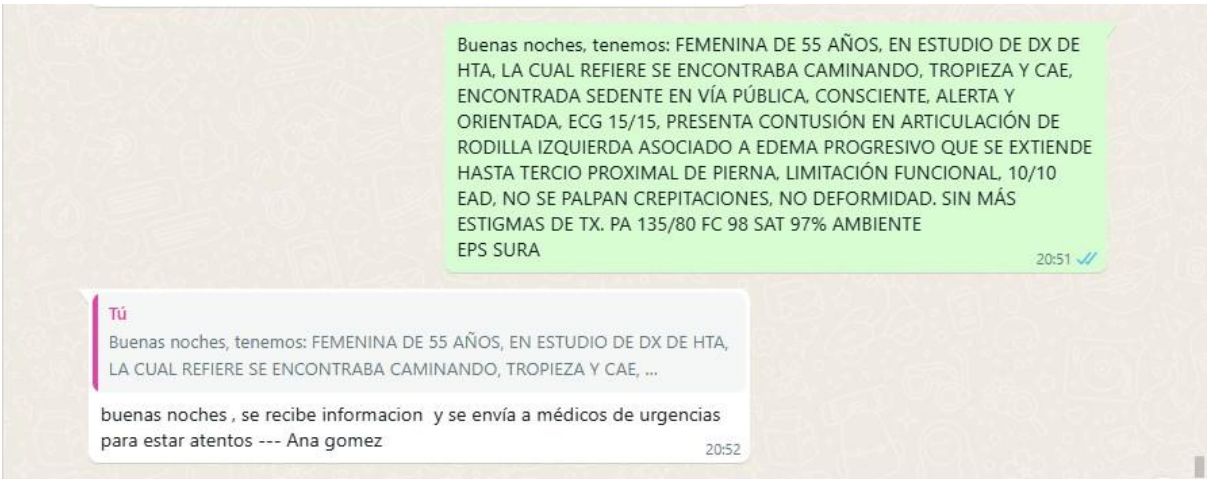
MASCULINO 68 AÑOS EN CALIDAD DE CICLISTA EL CUAL PIERDE EL CONTROL EN LA VÍA Y CAE, SE ENCUENTRA EL PACIENTE EN POSICIÓN SEDENTE EN VÍA PÚBLICA, DESORIENTADO Y CON UN CUADRO DE ANSIEDAD, GLASGOW 14/15, PUPILAS NORMORREACTIVAS, SE EVIDENCIA HEMATOMA EN TODO EL ARCO SUPERCILIAR IZQUIERDO, CONTUSIÓN EN HOMBRO IZQUIERDO SIN SIGNOS APARENTES DE FRACTURA, MARCHA ANTÁLGICA, SIGNOS VITALES 113/104, FC 113, SAO 97, **EPS SURA**
Editado 13:14

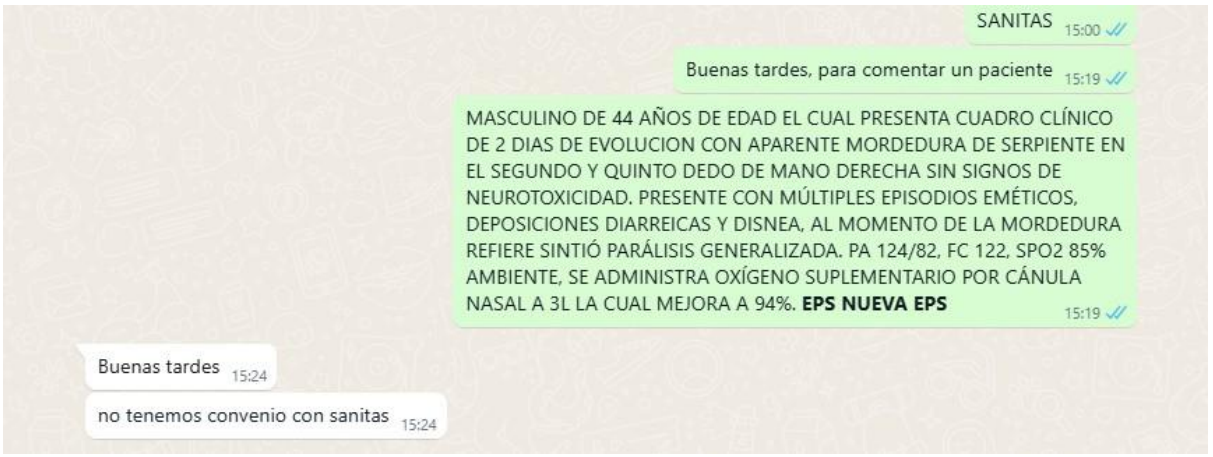
buenas tardes, se recibe informacion y se envía a médicos de urgencias para estar atentos --- Alejandro Echavarria 13:15

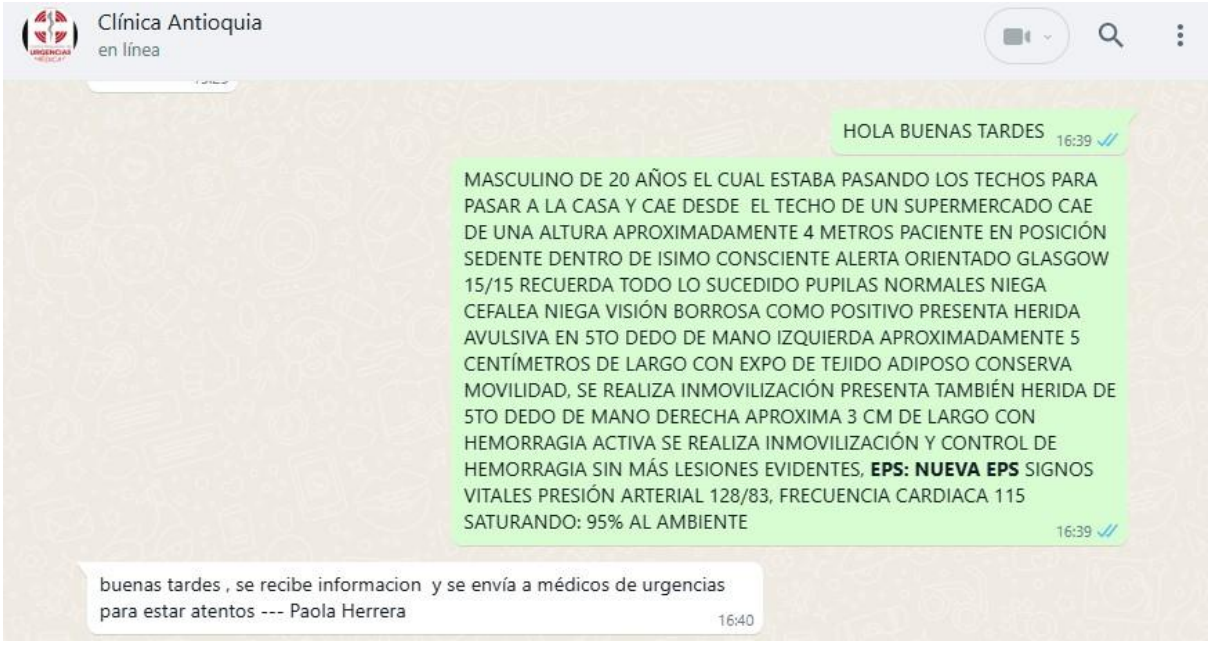
Buenas noches FEMENINA DE 87 AÑOS DE EDAD CON ANTECEDENTE DE ALZHEIMER , DM , PA 117/64 SAT 43% FC 106 GLUCO 219 , SIBILANCIAS Y CRÉPITOS, SE LE PUSO MÁSCARA SIMPLE SAT 61% , EPS NUEVA EPS , SE LE CAMBIA A MASCARA DE NO REINHALACIÓN SAT 86% 20:07

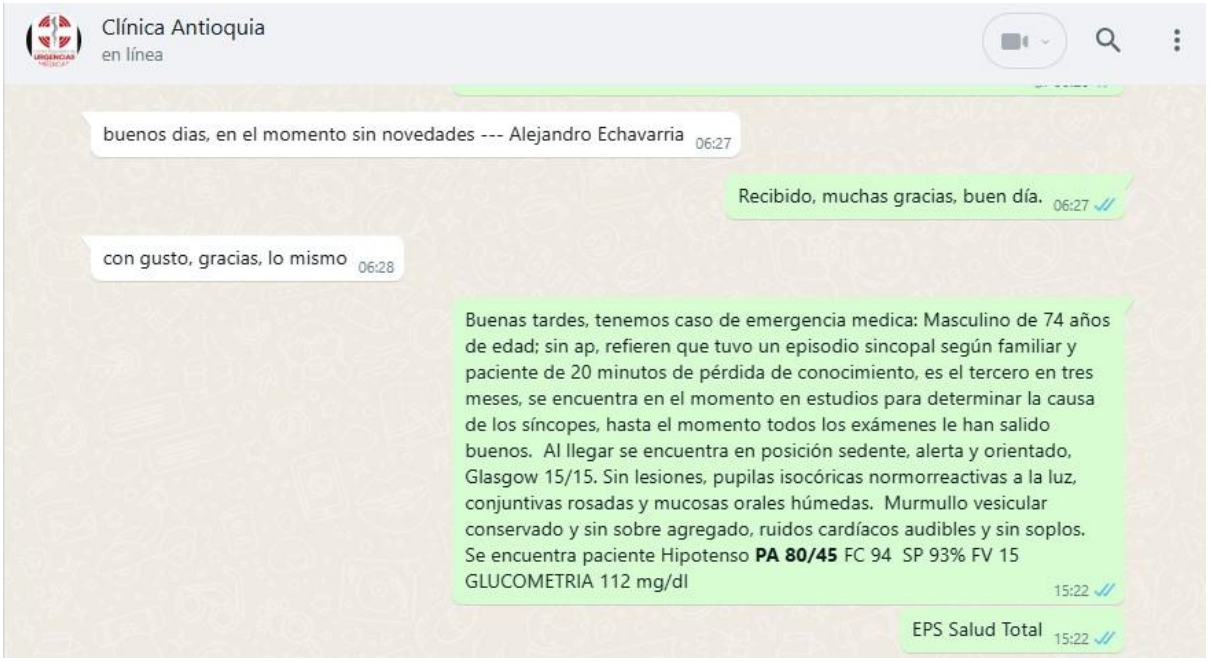
> Tú
> Buenas noches FEMENINA DE 87 AÑOS DE EDAD CON ANTECEDENTE DE ALZHEIMER , DM , PA 117/64 SAT 43% FC 106 GLUCO 219 , SIBILANCIAS Y ...

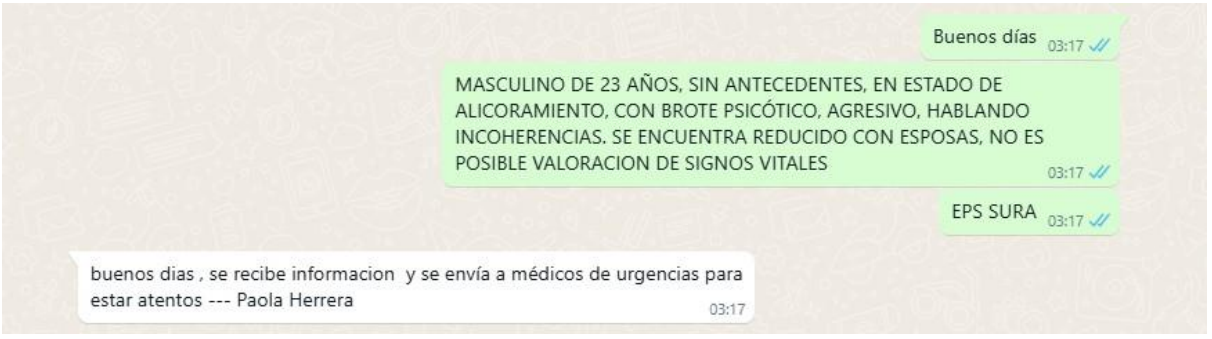
buenas noches , se recibe informacion y se envía a médicos de urgencias para estar atentos --- Ana gomez 20:11

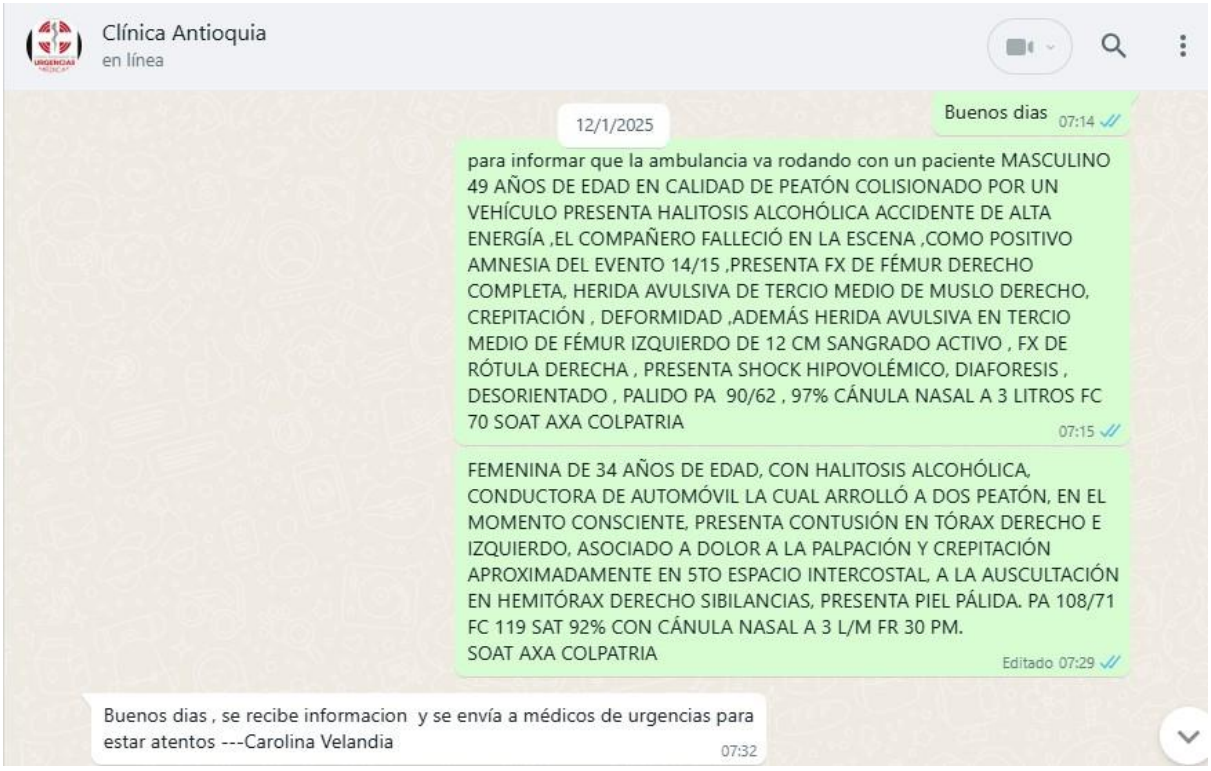

Buenas noches, tenemos: FEMENINA DE 55 AÑOS, EN ESTUDIO DE DX DE HTA, LA CUAL REFIERE SE ENCONTRABA CAMINANDO, TROPIEZA Y CAE, ENCONTRADA SEDENTE EN VÍA PÚBLICA, CONSCIENTE, ALERTA Y ORIENTADA, ECG 15/15, PRESENTA CONTUSIÓN EN ARTICULACIÓN DE RODILLA IZQUIERDA ASOCIADO A EDEMA PROGRESIVO QUE SE EXTIENDE HASTA TERCIO PROXIMAL DE PIERNA, LIMITACIÓN FUNCIONAL, 10/10 EAD, NO SE PALPAN CREPITACIONES, NO DEFORMIDAD. SIN MÁS ESTIGMAS DE TX. PA 135/80 FC 98 SAT 97% AMBIENTE
EPS SURA
20:51
Tú
Buenas noches, tenemos: FEMENINA DE 55 AÑOS, EN ESTUDIO DE DX DE HTA, LA CUAL REFIERE SE ENCONTRABA CAMINANDO, TROPIEZA Y CAE, ...
buenas noches , se recibe informacion y se envía a médicos de urgencias para estar atentos --- Ana gomez
20:52

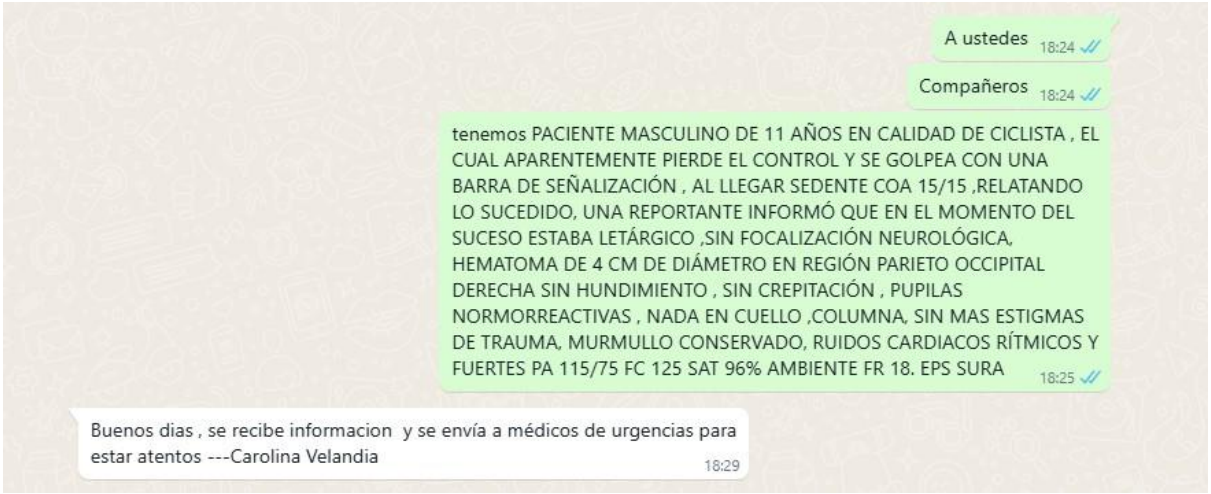

SANITAS 15:00
Buenas tardes, para comentar un paciente 15:19
MASCULINO DE 44 AÑOS DE EDAD EL CUAL PRESENTA CUADRO CLÍNICO DE 2 DIAS DE EVOLUCION CON APARENTE MORDEDURA DE SERPIENTE EN EL SEGUNDO Y QUINTO DEDO DE MANO DERECHA SIN SIGNOS DE NEUROTOXICIDAD. PRESENTE CON MÚLTIPLES EPISODIOS EMÉTICOS, DEPOSICIONES DIARREICAS Y DISNEA, AL MOMENTO DE LA MORDEDURA REFIERE SINTIÓ PARÁLISIS GENERALIZADA. PA 124/82, FC 122, SPO2 85% AMBIENTE, SE ADMINISTRA OXÍGENO SUPLEMENTARIO POR CÁNULA NASAL A 3L LA CUAL MEJORA A 94%. EPS NUEVA EPS
15:19
Buenas tardes 15:24
no tenemos convenio con sanitas 15:24

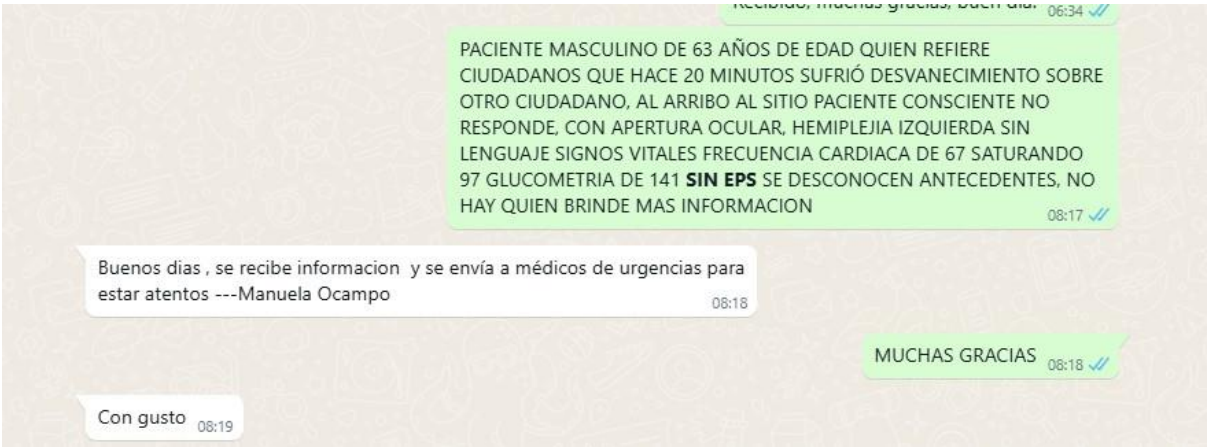

Clínica Antioquia
en línea
HOLA BUENAS TARDES 16:39
MASCULINO DE 20 AÑOS EL CUAL ESTABA PASANDO LOS TECHOS PARA PASAR A LA CASA Y CAE DESDE EL TECHO DE UN SUPERMERCADO CAE DE UNA ALTURA APROXIMADAMENTE 4 METROS PACIENTE EN POSICIÓN SEDENTE DENTRO DE ISIMO CONSCIENTE ALERTA ORIENTADO GLASGOW 15/15 RECUERDA TODO LO SUCEDIDO PUPILAS NORMALES NIEGA CEFALEA NIEGA VISIÓN BORROSA COMO POSITIVO PRESENTA HERIDA AVULSIVA EN 5TO DEDO DE MANO IZQUIERDA APROXIMADAMENTE 5 CENTÍMETROS DE LARGO CON EXPO DE TEJIDO ADIPOSO CONSERVA MOVILIDAD, SE REALIZA INMOVILIZACIÓN PRESENTA TAMBIÉN HERIDA DE 5TO DEDO DE MANO DERECHA APROXIMA 3 CM DE LARGO CON HEMORRAGIA ACTIVA SE REALIZA INMOVILIZACIÓN Y CONTROL DE HEMORRAGIA SIN MÁS LESIONES EVIDENTES, EPS: NUEVA EPS SIGNOS VITALES PRESIÓN ARTERIAL 128/83, FRECUENCIA CARDIACA 115 SATURANDO: 95% AL AMBIENTE
16:39
buenas tardes , se recibe informacion y se envía a médicos de urgencias para estar atentos --- Paola Herrera
16:40


Clínica Antioquia
en línea
buenos dias, en el momento sin novedades --- Alejandro Echavarria 06:27
Recibido, muchas gracias, buen día. 06:27
con gusto, gracias, lo mismo 06:28
Buenas tardes, tenemos caso de emergencia medica: Masculino de 74 años de edad; sin ap, refieren que tuvo un episodio sincopal según familiar y paciente de 20 minutos de pérdida de conocimiento, es el tercero en tres meses, se encuentra en el momento en estudios para determinar la causa de los síncopes, hasta el momento todos los exámenes le han salido buenos. Al llegar se encuentra en posición sedente, alerta y orientado, Glasgow 15/15. Sin lesiones, pupilas isocóricas normorreactivas a la luz, conjuntivas rosadas y mucosas orales húmedas. Murmullo vesicular conservado y sin sobre agregado, ruidos cardíacos audibles y sin soplos. Se encuentra paciente Hipotenso PA 80/45 FC 94 SP 93% FV 15 GLUCOMETRIA 112 mg/dl 15:22
EPS Salud Total 15:22


Buenos días 03:17
MASCULINO DE 23 AÑOS, SIN ANTECEDENTES, EN ESTADO DE ALICORAMIENTO, CON BROTE PSICÓTICO, AGRESIVO, HABLANDO INCOHERENCIAS. SE ENCUENTRA REDUCIDO CON ESPOSAS, NO ES POSIBLE VALORACION DE SIGNOS VITALES 03:17
EPS SURA 03:17
buenos dias , se recibe informacion y se envía a médicos de urgencias para estar atentos --- Paola Herrera 03:17


Clínica Antioquia
en línea
12/1/2025
Buenos dias 07:14
para informar que la ambulancia va rodando con un paciente MASCULINO 49 AÑOS DE EDAD EN CALIDAD DE PEATÓN COLISIONADO POR UN VEHÍCULO PRESENTA HALITOSIS ALCOHÓLICA ACCIDENTE DE ALTA ENERGÍA ,EL COMPAÑERO FALLECIÓ EN LA ESCENA ,COMO POSITIVO AMNESIA DEL EVENTO 14/15 ,PRESENTA FX DE FÉMUR DERECHO COMPLETA, HERIDA AVULSIVA DE TERCIO MEDIO DE MUSLO DERECHO, CREPITACIÓN , DEFORMIDAD ,ADEMÁS HERIDA AVULSIVA EN TERCIO MEDIO DE FÉMUR IZQUIERDO DE 12 CM SANGRADO ACTIVO , FX DE RÓTULA DERECHA , PRESENTA SHOCK HIPOVOLÉMICO, DIAFORESIS , DESORIENTADO , PALIDO PA 90/62 , 97% CÁNULA NASAL A 3 LITROS FC 70 SOAT AXA COLPATRIA 07:15
FEMENINA DE 34 AÑOS DE EDAD, CON HALITOSIS ALCOHÓLICA, CONDUCTORA DE AUTOMÓVIL LA CUAL ARROLLÓ A DOS PEATÓN, EN EL MOMENTO CONSCIENTE, PRESENTA CONTUSIÓN EN TÓRAX DERECHO E IZQUIERDO, ASOCIADO A DOLOR A LA PALPACIÓN Y CREPITACIÓN APROXIMADAMENTE EN 5TO ESPACIO INTERCOSTAL, A LA AUSCULTACIÓN EN HEMITÓRAX DERECHO SIBILANCIAS, PRESENTA PIEL PÁLIDA. PA 108/71 FC 119 SAT 92% CON CÁNULA NASAL A 3 L/M FR 30 PM.
SOAT AXA COLPATRIA
Editado 07:29
Buenos dias , se recibe informacion y se envía a médicos de urgencias para estar atentos ---Carolina Velandia 07:32


A ustedes 18:24
Compañeros 18:24
tenemos PACIENTE MASCULINO DE 11 AÑOS EN CALIDAD DE CICLISTA , EL CUAL APARENTEMENTE PIERDE EL CONTROL Y SE GOLPEA CON UNA BARRA DE SEÑALIZACIÓN , AL LLEGAR SEDENTE COA 15/15 ,RELATANDO LO SUCEDIDO, UNA REPORTANTE INFORMÓ QUE EN EL MOMENTO DEL SUCESO ESTABA LETÁRGICO ,SIN FOCALIZACIÓN NEUROLÓGICA, HEMATOMA DE 4 CM DE DIÁMETRO EN REGIÓN PARIETO OCCIPITAL DERECHA SIN HUNDIMIENTO , SIN CREPITACIÓN , PUPILAS NORMORREACTIVAS , NADA EN CUELLO ,COLUMNA, SIN MAS ESTIGMAS DE TRAUMA, MURMULLO CONSERVADO, RUIDOS CARDIACOS RÍTMICOS Y FUERTES PA 115/75 FC 125 SAT 96% AMBIENTE FR 18. EPS SURA 18:25
Buenos dias , se recibe informacion y se envía a médicos de urgencias para estar atentos ---Carolina Velandia 18:29


06:34
PACIENTE MASCULINO DE 63 AÑOS DE EDAD QUIEN REFIERE CIUDADANOS QUE HACE 20 MINUTOS SUFRIÓ DESVANECIMIENTO SOBRE OTRO CIUDADANO, AL ARRIBO AL SITIO PACIENTE CONSCIENTE NO RESPONDE, CON APERTURA OCULAR, HEMIPLEJIA IZQUIERDA SIN LENGUAJE SIGNOS VITALES FRECUENCIA CARDIACA DE 67 SATURANDO 97 GLUCOMETRIA DE 141 SIN EPS SE DESCONOCEN ANTECEDENTES, NO HAY QUIEN BRINDE MAS INFORMACION 08:17
Buenos dias , se recibe informacion y se envía a médicos de urgencias para estar atentos ---Manuela Ocampo 08:18
MUCHAS GRACIAS 08:18
Con gusto 08:19

FEMENINA DE 77 AÑOS CON AP DE HTA, CON CUADRO CLÍNICO DE 15 MIN DE EVOLUCIÓN CARACTERIZADO POR CAÍDA DESDE SU PROPIA ALTURA POR INESTABILIDAD EN EL ANDÉN, AL ARRIBO EN SEDESTACIÓN, CONSCIENTE, ALERTA, ORIENTADA, GLASGOW 15/15, NO PERDIÓ LA CONSCIENCIA, RECUERDA Y RELATA LO SUCEDIDO, COMO POSITIVO PRESENTA HERIDA DE 4 CM EN ARCO SUPRACILIAR IZQUIERDA, CON SANGRADO ABUNDANTE, SIN SIGNOS DE FRACTURA CON EDEMA PROGRESIVA, NIEGA VISIÓN BORROSA, NO SIGNOS DE FOCALIZACIÓN NEUROLÓGICA, REFIERE CEFALEA LOCALIZADA EN LA REGIÓN DE LA HERIDA, NO NAUSEAS, NO EPISODIOS EMÉTICOS
PA 205/104 SAT 94% FC 71 GLUCOMETRÍA 131 MG/DL
EPS NUEVA EPS
18:27

Buenas tardes, se recibe informacion y se envía a médicos de urgencias para estar atentos ---Manuela Ocampo
18:29

Clínica Antioquia
en línea

MASCULINO DE 59 AÑOS CON ANTECEDENTES DE HIPERTENSIÓN, CON CUADRO CLÍNICO DE 25 MIN DE EVOLUCIÓN CARACTERIZADO SEGÚN COMUNIDAD POR UNA LIPOTIMIA Y CONVULSIÓN, TIPO TÓNICO CLÓNICO GENERALIZADO, AL ARRIBO SE ENCUENTRA EN DECÚBITO SUPINO, CONSCIENTE, ALERTA, ORIENTADO, GLASGOW 15/15, CON FRIALDAD, PALIDEZ, NO DIAFORESIS, NO CON AMNESIA DEL EVENTO, NO ESTIGMAS DE TRAUMA A LA VALORACIÓN CEFALOCAUDAL, REFIERE PRESENTÓ EPISODIO DE MAREO Y PARESTESIAS EN LAS 4 EXTREMIDADES, NIEGA CEFALEA, VISIÓN BORROSA, ISOCÓRICAS NORMORREACTIVAS A LA LUZ, NO SE EVIDENCIA RELAJACIÓN DE ESFÍNTERES,
NIEGA DISNEA, NIEGA DOLOR PRECORDIAL Y SÍNTOMAS GASTROINTESTINALES
CC **11710335**

ANTECEDENTES MEDICAMENTOS AMLODIPINO, LOSARTÁN
SIGNOS VITALES PA 98/42 - 113/59 FC 57 SAT 90% GLUCO 147 MG/DL
08:58

buenos dias , de que eps ??
09:00

EPS Sura
09:06

buenos dias se recibe informacion se envia a urgencias para estar atentos , ana gomez
09:08

Clínica Antioquia
en línea

Buenas tardes
14:39

TENEMOS MASCULINO DE 6 AÑOS SIN ANTECENTES SE ENCONTRABA JUGANDO Y PRESENTA CAÍDA CAYENDO HACIA ATRÁS, ENCONTRADO SEDENTE CONSCIENTE ALERTA ORIENTADO RESPONDIENDO AL INTERROGATORIO, PRESENTA HERIDA EN REGIÓN OCCIPITAL DE 3 CM REQUIERE SUTURA, PUPILAS ISOCÓRICAS REACTIVAS A LA LUZ, DOLOR LOCALIZADO, SIN ALTERACION NEUROLOGICA.
14:45

buenas tardes ,, que eps

Hola buenas noches para comentar este paciente:

PACIENTE MASCULINO DE 39 AÑOS DE EDAD SIN AP, EL REFIERE QUE UNA PERSONA LE PASO FUMANDO UNA SUSTANCIA PSICOACTIVA MUY CERCA Y DESDE ESO CON MAREO, COMUNIDAD REFIERE QUE CAE DE SU PROPIA ALTURA Y PRESENTÓ EPISODIO EMÉTICO CON SALIVA Y EPISODIO CONVULSIVO NO FUE ESPECIFICADO POR NADIE PORQUE NADIE LO VIO. PACIENTE EN POSICIÓN SEDENTE EN ANDÉN DE VIA PÚBLICA CONSCIENTE ALERTA Y ORIENTADO GLASGOW 15/15 LETÁRGICO PIEL PALIDA DIAFORETICO PUPILAS ISOCORICAS REACTIVAS A LA LUZ MUCOSAS HIDRATADAS ROSADAS MOVILIDAD Y FUERZA EN TODAS LAS EXTREMIDADES PACIENTE REFIERE MUCHO MAREO Y AÚN ESTÁ DIAFORÉTICO SIGNOS VITALES: PRESIÓN ARTERIAL: 111/79 FRECUENCIA CARDIACA: 107 SATURANDO: 99% FRECUENCIA RESPIRATORIA: 20 GLUCOMETRIA: 131 **EPS NUEVAEPS**

Editado 23:59

15/1/2025

buenas noches, se recibe informacion y se envía a médicos de urgencias para estar atentos --- Alejandro Echavarria 00:00

Buenas tardes 12:13

Buenas tardes 12:15

Va rodando la ambulancia 03 en clave 1 con masculino de aproximadamente 26 años el cual cae desde un cuarto nivel, se encuentra inconsciente, posible TEC severo y posible fractura en columna desde T2 a T6

Editado 12:15

Buenos días, se recibe informacion y se envía a médicos de urgencias para estar atentos----Manuela Ocampo 12:16

HOLA BUENAS NOCHES TENEMOS : FEMENINA DE 36 AÑOS DE EDAD LA CUAL SE TOMA (3 TABLAS DE TAPENTADOL, 1 TABLETA DE QUETIAPINA, 2 TABLETAS DE MIRTAZAPINA) HACE 1 HORA CON AP DE DEPRESIÓN Y ARTROSIS EN CADERA, INTERNADA POR PARTE DE PSIQUIATRÍA 6 VECES, PACIENTE REFIERE QUE SE LOS TOMA PARA CALMAR DOLOR EL MO CONSCIENTE, ALERTA, ORIENTADA, GLASGOW 15/15 , SIN EPISODIOS EMÉTICOS ,PACIENTE REFIERE SUEÑO; SIGNOS VIRTUALES GLUCO 172, PA 125/94 SP02 95 FC102

19:33

Buenas noches , se recibe informacion y se envía a médicos de urgencias para estar atentos ---Carolina Velandia 19:35

Buenos dias 10:11

tenemos MASCULINO DE 87 AÑOS CON ANTECEDENTE DE EPOC CON CUADRO DE 2 HORAS DE EVOLUCIÓN CONSISTENTE EN ASTENIA, ADINAMIA AL LLEGAR PACIENTE CON PÉRDIDA DE FUERZA DEL LADO DERECHO Y DESVIACIÓN DE LA COMISURA LABIAL , NO HABLA PA 112/74 FC 101 SAT 92 GLUCO 114.EPS SURA

10:11

Buenos dias, se recibe informacion y se envía a médicos de urgencias para estar atentos ---Paola Herrera 10:41

Buenas tardes 16:30

Para comentarte un paciente 16:30

FEMENINA DE 59 AÑOS DE EDAD SIN ANTECEDENTES DE IMPORTANCIA LA CUAL PRESENTA CUADRO CLÍNICO DE 20 MIN DE EVOLUCIÓN CON DEBILIDAD HEMICUERPO DERECHO, DISARTRIA, CON LEVE DESVIACIÓN DE LA COMISURA LABIAL. CONSCIENTE, ALERTA Y ORIENTADA, ECG 15/15, SIN PÉRDIDA DE LA CONSCIENCIA. NIEGA CEFALEA, FOSFENOS, TINNITUS, NIEGA NAUSEAS Y SIN EPISODIOS EMÉTICOS. PA 200/144, FC 99, SPO2 93%, FR 18, GLUCO 120 MG/DL **EPS SALUD TOTAL** 16:30

Buenas tardes, se recibe informacion y se envía a médicos de urgencias para estar atentos ---Paola Herrera 16:33

Buenos días, tenemos masculino de 73 años de edad, sin antecedentes en aparente estado de alicoramiento con halitosis alcohólica refiere consumo de wiki sufre caída de 10 escala, encontrado sedente consciente alerta hablando incoherencias, SV: presenta como positivo múltiples hematoma dese región frontal izquierda, parietal y temporal, herida avulsiva región frontal sin hundimiento ni signos de fractura evidentes, pupilas isocóricas normo reactivas a la luz, sin pérdida de la consciencia 00:27

buenos dias, se recibe informacion y se envía a médicos de urgencias para estar atentos --- Alejandro Echavarria 00:27

Buenas noches, tenemos un paciente de un postoperatorio de hace dos días de allá:
MASCULINO 20 AÑOS DE EDAD SEGUNDO DÍA POSCX APENDICECTOMÍA EN CLÍNICA ANTIOQUIA, SE ENCUENTRA EN DECÚBITO LATERAL IZQUIERDO, CONSCIENTE, ALERTA, ORIENTADO, GLASGOW 15/15, REFIREN FAMILIARES DOS EPISODIOS DE LIPOTIMIA, CEFALEA 7/10 CON FOTOFOBIA Y TINNITUS DERECHO, ABDOMEN BLANDO, DEPRESIBLE, DOLOROSO EN FOSA ILIACA DERECHA 7/10 EN ESCALA ANÁLOGA DEL DOLOR, ALREDEDOR DE LA INCISIÓN, DUNPHY POSITIVO, PSOAS, MCBURNY Y OBTURADOR NEGATIVOS, SIN SIGNOS DE INFECCIÓN, MEDICADO CON ACETAMINOFEN CADA 6H Y MELOXICAM CADA 12H, SIN MEJORÍA DEL DOLOR POSTERIOR A INGERIR LOS MEDICAMENTOS HACE UNA HORA Y MEDIA, DEPOSICIONES SIN PRESENCIA DE SANGRE NI CAMBIOS DE COLOR, FLATOS NORMALES, BORBOR...Leer más 22:12

buenas noches , se recibe informacion , se informa a medicos de urgencias para estar atentos , ...ana gomez 22:13

Buenos días, tenemos: FEMENINA DE 48 AÑOS AP DE HTA Y CÁLCULOS EN LA VESÍCULA, EN EL MOMENTO CON DOLOR INTENSO 10/10, ABDOMEN CON DOLOR A LA PALPACIÓN EN EPIGASTRIO E HIPOCONDRIO DERECHO
PA 140/90 FC 62 SAT 100
EPS SURA 11:23

Buenas dias, se recibe informacion y se envía a médicos de urgencias para estar atentos ---Carolina Velandia 11:23

Recibido, muchas gracias. 06:21

Buenos días

TENEMOS FEMENINA DE 74 AÑOS CON ANTECEDENTES DE CA DE MAMA, REFIEREN A LA 1 AM CAE DE SU PROPIA ALTURA, ENCONTRADA SEDENTE PRESENTA COMO POSITIVO TRAUMA EN CADERA DERECHA ASOCIADA A DOLOR A LA PALPACIÓN NO SE EVIDENCIA ACORTAMIENTO, CON HIPERSENSIBILIDAD A LA PALPACIÓN , EXACERBACIÓN DEL DOLOR AL MOVILIZAR LOS DEDOS DEL PIE, LIMITACION FUNCIONAL, PA 160/72,SPO2 97 %, FC 87 09:03

EPS SURA 09:03

Buenas dias, se recibe informacion y se envía a médicos de urgencias para estar atentos ----Manuela Ocampo 09:03

Buenos días, tenemos: MASCULINO DE 26 AÑOS, AP DE EPILEPSIA ADHERENTE AL TRATAMIENTO, EL CUAL PRESENTA DOS EPISODIOS CONVULSIVOS, UNO PRESENCIADO POR EL PERSONAL APH HACE 7 MIN DE DURACIÓN DE 1, EN EL MOMENTO EN ESTADO POSTICTAL, AL CAER SE OCASIONA HERIDA EN TABIQUE NASAL DE 1 CM DE LONGITUD, ASOCIADO A EDEMA HEMATOMA, HERIDA EN LATERAL DERECHO DE LA LENGUA. PA 110/80 FC 78 SAT 96% GC 150 MG/DC. EPS SURA 10:51

Buenas dias, se recibe informacion y se envía a médicos de urgencias para estar atentos ----Manuela Ocampo 10:52

buenas noches 22:05

MASCULINO DE 61 AÑOS CON AP DE CA DE CÁNCER DE ESTÓMAGO CON METÁSTASIS EN VÍAS BILIARES, QUIEN PRESENTA DETERIORO NEUROLÓGICO, AL ARRIBO SE ENCUENTRA
EN DECÚBITO SUPINO, INCONSCIENTE, GLASGOW 3/15, CON UNA GLUCOMETRÍA DE 29 MG/DL, PULSOS DISTALES Y CENTRAL DÉBILES, CON APNEAS, PA: NO SE ESCUCHA FC: 85 SPO2: 90% CON CÁNULA A 4LTS, SE ADMINISTRA 40CC DEXTROSA AL 10% CON CATÉTER 20 EN DORSO DE LA MANO DERECHA SEGUNDA GLUCO 41 MG/DL, SE EVIDENCIA EDEMA EN EXTREMIDADES SUPERIORES E INFERIORES
EPS SALUD TOTAL 22:05

Buenas noches, se recibe informacion y se envía a médicos de urgencias para estar atentos ----Paola Herrera 22:07

❤️

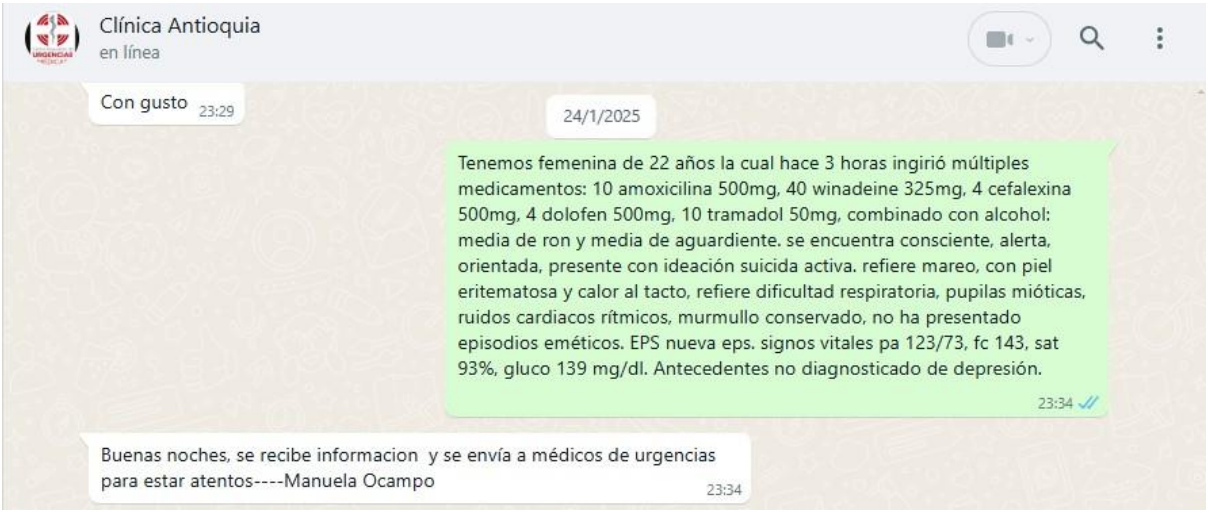
Buenos dias 10:12

Tenemos MASCULINO DE 83 AÑOS DE EDAD CON ANTECEDENTES DE HTA SUFRE UNA CAÍDA DESDE SU PROPIA ALTURA AL TROPEZAR ,COA 15/15, RELATANDO LO SUCEDIDO,SIN PÉRDIDA DE LA CONSCIENCIA COMO POSITIVO PRESENTA CONTUSIÓN EN RÓTULA IZQUIERDA ACOMPAÑADO A ABRASIÓN ,LEVE SANGRADO ,SIN EXUDADO A LA PALPACIÓN REFIERE DOLOR INTENSO Y PRESENTA CREPITACIÓN ASOCIADA A LEVE HUNDIMIENTO , CON LIMITACION FUNCIONAL Y **MOVILIDAD.PA** 145/72 65 93% 19 GLUCO 119 EPS NUEVA EPS 10:12

Buenas dias, se recibe informacion y se envía a médicos de urgencias para estar atentos ----Carolina Velandia 10:12

Buenas noches tenemos paciente: MASCULINO DE 77 AÑOS DE EDAD CON AP: DIABETES, HTA, IRC. EL CUAL PRESENTA SINCOPE. AL LLEGAR AL SITIO SE ENCUENTRA CON GLUCOMETRIA DE 7MG/DL, SE COLOCA 250ML DEXTROSA10% Y EN UNA SEGUNDA TOMA SUBE A 193 MG/DL. RECUPERÓ EL ESTADO DE CONSCIENCIA, PERO EN EL MOMENTO NO HABLA, PRESENTA DESVIACIÓN DE LA COMISURA LABIAL DESDE HACE APROXIMADAMENTE 1 HORA Y PERDIDA DE FUERZA EN LAS EXTREMIDADES. P/A: 95/65, FC: 68, SAT: 93%
EPS: NEUVA EPS
23:27

Buenas noches, se recibe informacion y se envía a médicos de urgencias para estar atentos----Manuela Ocampo
23:27



Buenos días, gracias 06:07

Buenos días, tenemos: MASCULINO DE 57 AÑOS DE EDAD, CON AP DE DEXTROCARDIA, IAM (CX A CORAZÓN ABIERTO), HTA, TOMA UNA TABLETA DE ASA DIARIAMENTE, REFIERE LA COMUNIDAD QUE SE ENCONTRABA CAMINANDO Y COLAPSA SÚBITAMENTE, ENCONTRADO DECÚBITO SUPINO SOBRE VÍA PÚBLICA, CONSCIENTE, ALERTA Y ORIENTADO, ECG 15/15, REFIERE SENSACIÓN DE MAREO, SE ENCUENTRA DIAFORÉTICO, PRESENTA HEMIPARESIA IZQUIERDA Y EN MSD PRESENTA MOVIMIENTOS INVOLUNTARIOS. PA 162/94 FC 89 SAT 95%. EPS SURA
13:08

> Tú
> Buenos días, tenemos: MASCULINO DE 57 AÑOS DE EDAD, CON AP DE DEXTROCARDIA, IAM (CX A CORAZÓN ABIERTO), HTA, TOMA UNA TABLETA ...

Buenas tardes se recibe informacion y se envía a médicos de urgencias para estar atentos-ana gomez
13:20

Buenas tardes, tenemos: FEMENINA DE 64 AÑOS, SIN AP, FUMADORA ACTIVA, LA CUAL REFIERE LOS VECINOS DESDE HACE CUATRO DÍAS PRESENTA DETERIORO EN SU CLASE FUNCIONAL, ENCONTRADA DECÚBITO SUPINO SOBRE CAMA, CONSCIENTE, ALERTA Y ORIENTADA, ECG 15/15, REFIERE QUE DESDE HACE DOS DÍAS NO REALIZA LA INGESTA DE ALIMENTOS, TAMPOCO DEPOSICIONES, AL EXAMEN FÍSICO SIN ESTIGMAS DE TX, RUIDOS CARDÍACOS FUERTES Y RÍTMICOS, MURMULLO VESICULAR CONSERVADO EN TODOS LOS CAMPOS PULMONARES Y SIN SOBREAGREGADOS, ABDOMEN DEFENDIDO EN SUS NUEVE CUADRANTES, NO PERMITE REALIZAR MANIOBRAS PARA IRRITACIÓN PERITONEAL. PA 80/60 GC 82 MG/DC SAT 76% AMBIENTE, FC 130.
EPS SURA 14:10

Tú
Buenas tardes, tenemos: FEMENINA DE 64 AÑOS, SIN AP, FUMADORA ACTIVA, LA CUAL REFIERE LOS VECINOS DESDE HACE CUATRO DÍAS PRESENTA ...

Buenas tardes se recibe informacion y se envía a médicos de urgencias para estar atentos-ana gomez 14:13

Eliminaste este mensaje. 19:35

Buenas noches 20:24

TENEMOS FEMENINA DE 56 AÑOS EN ESTADO DE ALICORAMIENTO CAE DE SU PROPIA ALTURA ENCONTRADA DEAMBULANDO POR LA ESCENA EN COMPAÑÍA DE CIUDADANO CONSCIENTE ALERTA Y ORIENTADA, GLSGOW 15/15 CON HALITOSIS ALCOHÓLICA, SIN PERDIDA DE LA CONSCIENCIA, PRESENTA HEMATOMA EN CABEZA REGIÓN PARIETOOCCIPITAL IZQUIERDO DE 4 CM DE DIÁMETRO Y ABRASIÓN ASOCIADA SIGNOS DE FRACTURA NI HUNDIMIENTO DE LA TABLA ÓSEA, PUPILAS ISOCÓRICAS REACTIVAS A LA LUZ SIN SÍNTOMAS DE FOCALIZACIÓN NEUROLÓGICA SIN MAS ESTIGMAS DE TRAUMA A NIVEL CEFALOCAUDAL, **NUEVA EPS** 20:25

Buenas noches, se recibe informacion y se envía a médicos de urgencias para estar atentos----Manuela Ocampo 20:26

Recibido, gracias por informar 07:05

Buenos días 07:06

MASCULINO DE 72 QUIEN CAE POR MÚLTIPLES ESCALERAS, AL ARRIBO EN ESTADO DE ALICORAMIENTO, CON HALITOSIS ALCOHÓLICA, EN SEDESTACIÓN, CONSCIENTE, GLASGOW 14/15,
COMO POSITIVO PRESENTA UN HEMATOMA EN REGIÓN PERIORBITARIA IZQUIERDA HACIA ARCO CIGOMÁTICO IZQUIERDO, ASOCIADO A EQUIMOSIS Y EDEMA, NO CREPITACIÓN,PUPILAS ISOCÓRICAS LEVEMENTE REACTIVAS A LA LUZ. PRESENTÓ EPISTAXIS BILATERAL ABUNDANTE, SIN ESTIGMAS DE TRAUMA EN TABIQUE NASAL, NO PRESENCIA DE EPISODIOS METICOS, RUIDOS CARDIACOS DISMINUIDOS, MURMULLO VESICULAR CONSERVADO, SIN SIGNOS DE FRACTURA EN TABLA OSEA, NO ESTIGMAS DE TRAUMA EN ABDOMEN.
EDEMA EN DORSO DE MANO IZQUIERDA, DOLOROSA A LA PALPACIÓN, NO SIGNOS DE FRACTURA, NO DEFORMIDAD. PRESENTA PARESIAS EN MIEMBRO SUPERIOR E INFERIOR IZQUIERDO, SIN SIG...Leer más 07:06

Buenos dias, se recibe informacion y se envía a médicos de urgencias para estar atentos----Carolina Velandia 07:13

Buenos dias 09:21

Tenemos masculino de 44 años sin antecedentes, refiere hace 10 dia no hace deposiciones, familiar refiere vómito fecaloide, abdomen distendido, algico, se evidencia diaforesis, no se auscultan ruidos peristálticos, abdomen defendido, signos vitales 150/90, fc, 98, spo2 98 %, gluco 160 **eps sura** 09:21

Buenos dias, se recibe informacion y se envía a médicos de urgencias para estar atentos----Manuela Mejia 09:22

Buenos días 11:39

MASCULINO DE 55 AÑOS,CON ANTECEDENTES DE DIABETES, EL CUAL CAE DESDE UN TECHO A LAS ESCALERAS, CAE APROX 1 METRO, AL ARRIBO SE ENCUENTRA EN DECÚBITO LATERAL IZQUIERDO, CONSCIENTE,ALERTA,ORIENTADO, GLASGOW 15/15, COMO POSITIVO PRESENTA DOLOR EN REGIÓN PARAVERTEBRAL ENTRE T8 A L1, SIN SIGNOS DE FRACTURA EN LÍNEA MEDIA, NO CREPITACIÓN, DEFORMIDAD,NO SIGNOS DE FOCALIZACIÓN NEUROLÓGICA, NO PARECÍAS, NO PARESTESIAS, NO PLEJIAS, EL PACIENTE DE PIE Y CAMINÓ POR SUS MEDIOS.
EPS SURA
ARL SURA 11:39

Buenos dias, se recibe informacion y se envía a médicos de urgencias para estar atentos----Manuela Mejia 11:40

Buenas noches 20:44

tenemos Paciente femenina de 50 años, estaba ingresando a su casa cuando es asaltada por dos hombre en motocicleta, al arribo al sitio se encuentra en bipedestación en vía pública, consciente, alerta y orientada, GCS 15/15, presenta abrasión en codo izquierdo, dorso de mano izquierda y rodilla derecha, En rodilla izquierda presenta herida avulsiva con herida horizontal de tres centímetros por 2 de profundidad, Conserva sensibilidad, movilidad y fuera en las cuatro extremidades y parestesias en miembro inferior derecho **EPS SURA** 20:46

Buenas noches, se recibe informacion y se envía a médicos de urgencias para estar atentos----Carolina Velandia 20:49

Buenos dias tenemos MASCULINO DE 21 AÑOS DE EDAD REFIERE QUE SE ENCONTRABA DEAMBULANDO POR ROBARLE UN BUZO FUE HERIDO, DEAMBULANDO POR LA ZONA COA 15/15 PUPILAS MIDRIÁTICAS CONSUMIDOR DE BASUCO HACE MEDIA HORA POSITIVO PRESENTA HERIDA TERCIO DISTAL CAR ANTERIOR 1 cm DE LONGITUD EXPOSICIÓN DE TEJIDO ADIPOSO SIN SANGRADO, OTRA HERIDA TERCIO PROXIMAL DEL ANTEBRAZO CARA ANTERIOR DE 1 cm Y UNA HERIDA EN EL TERCIO MEDIO DEL ANTEBRAZO EXTERNO 4CM SANGRADO ACTIVO PA 108/61 SAT 96% FC 85 EPS COOSALUD. 00:52

Buenos dias, se recibe informacion y se envía a médicos de urgencias para estar atentos----Paola Herrera 00:53